



身斬首痕



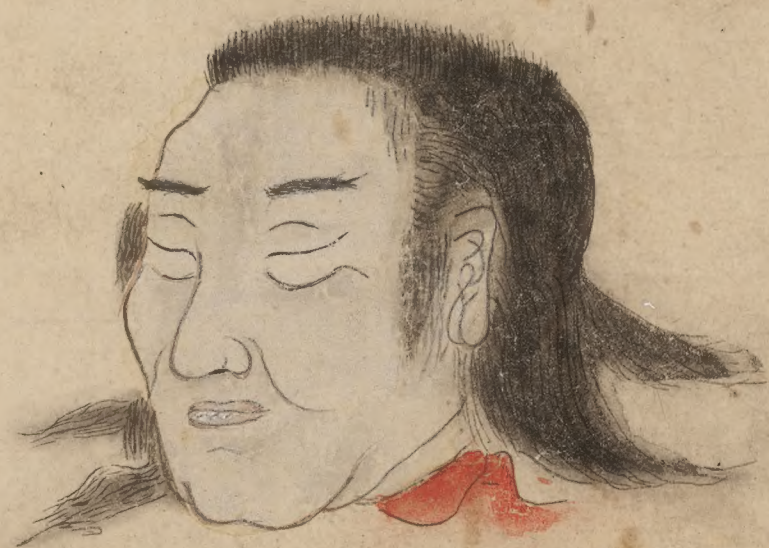

興



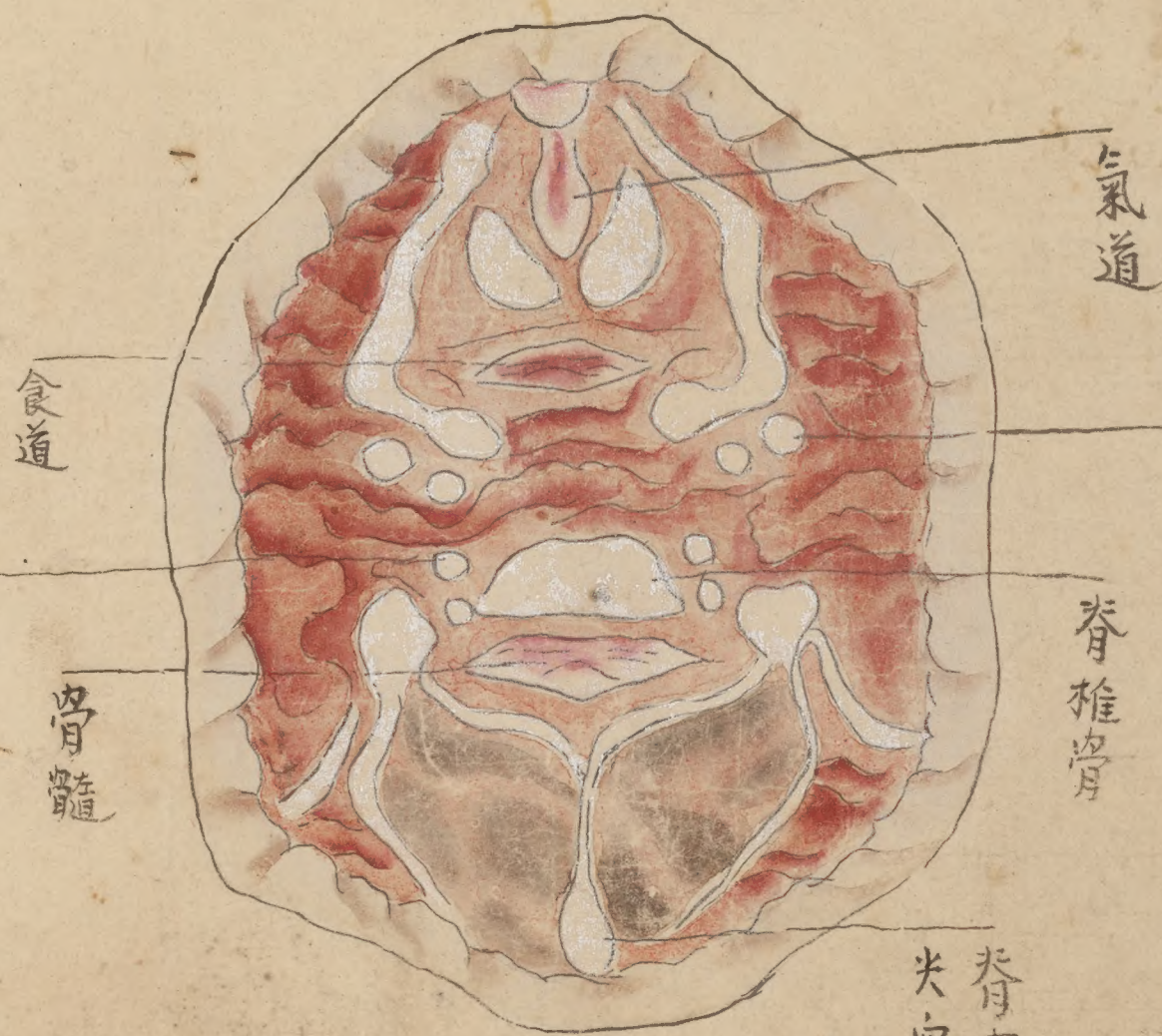

尿管小者左右各二

犯人名平二  
不知何姓氏又  
不詳何許人年  
紀四十歲以竊盜





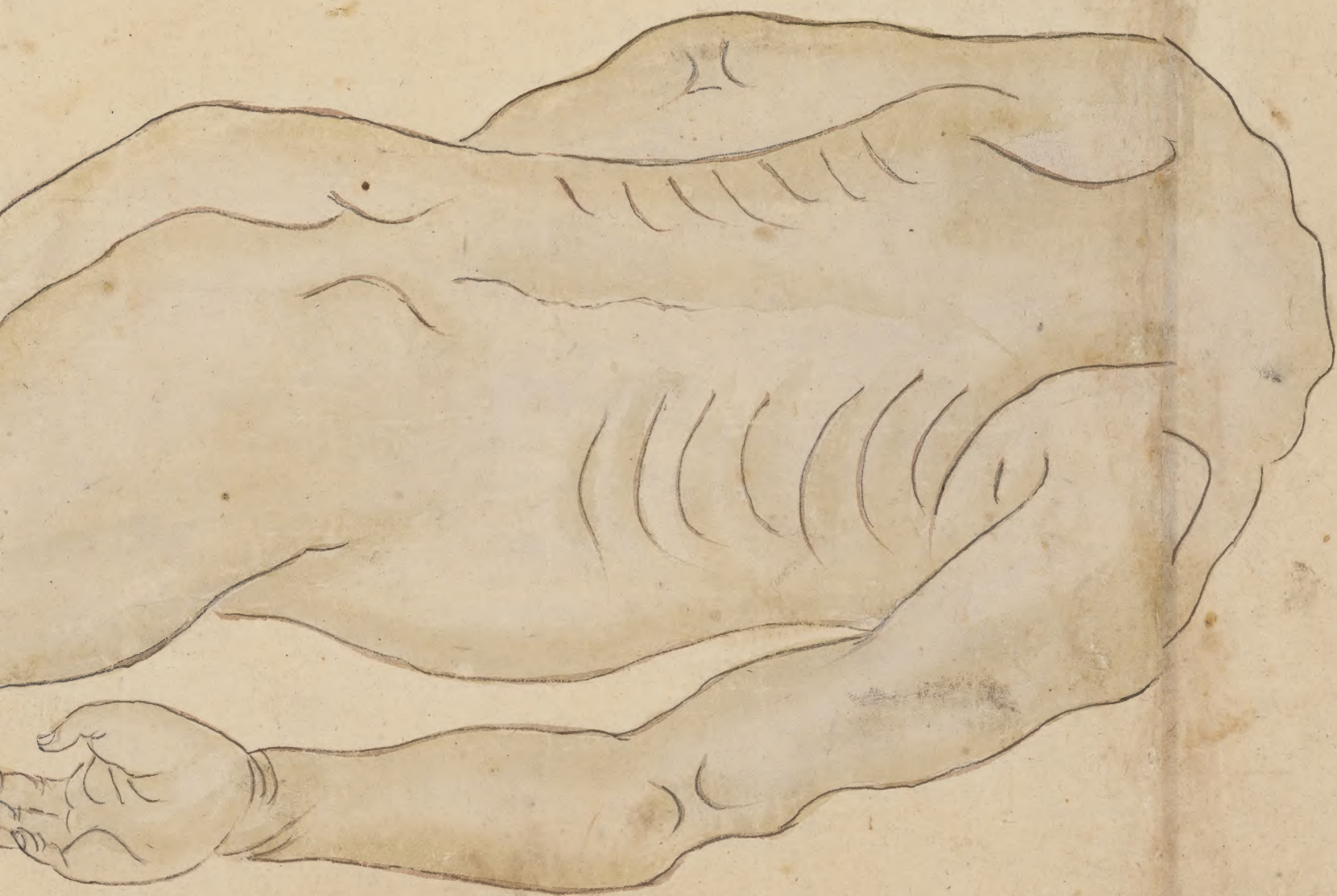

被到



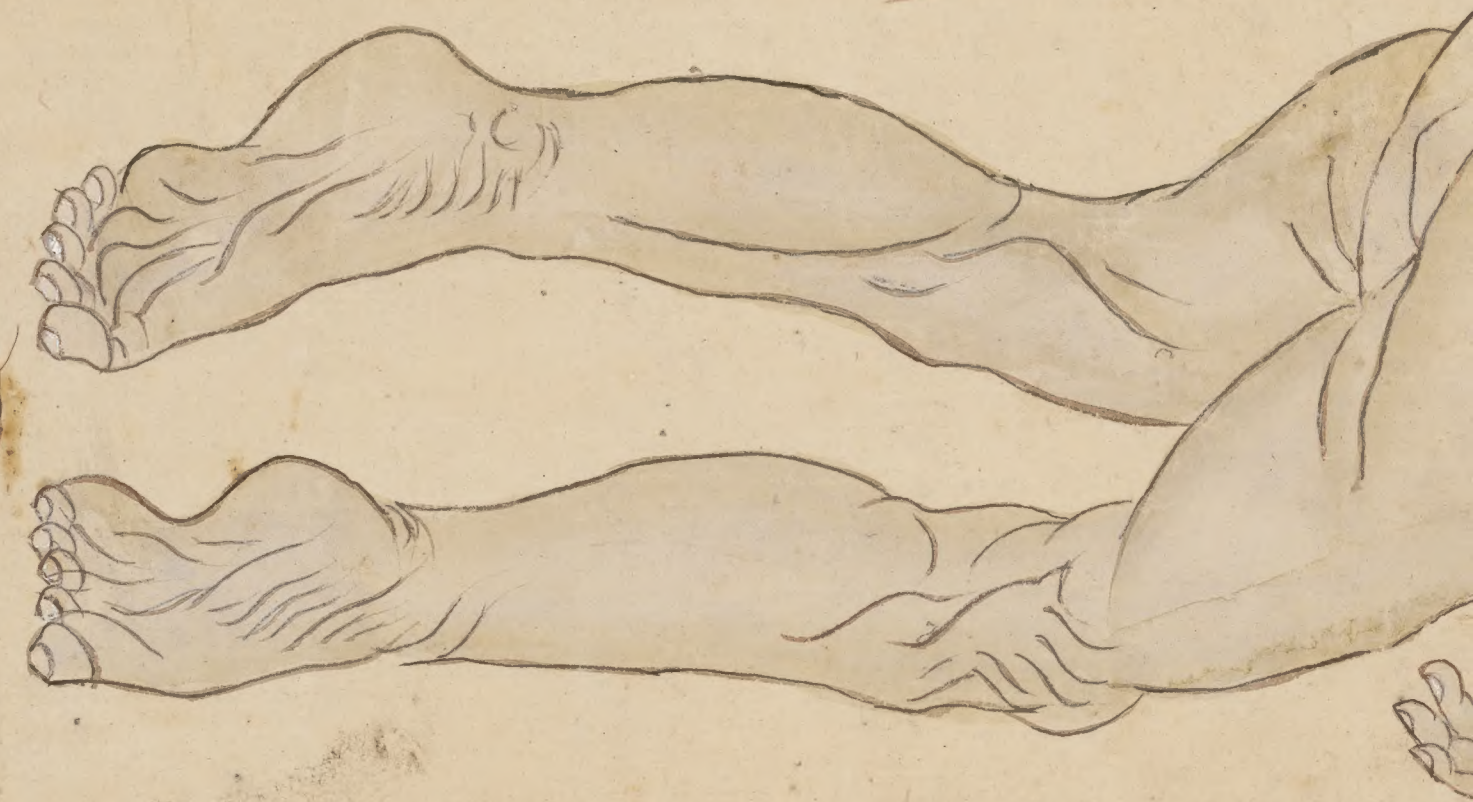

橫  
斷  
乳  
輪





剥胸皮見肋及肉理



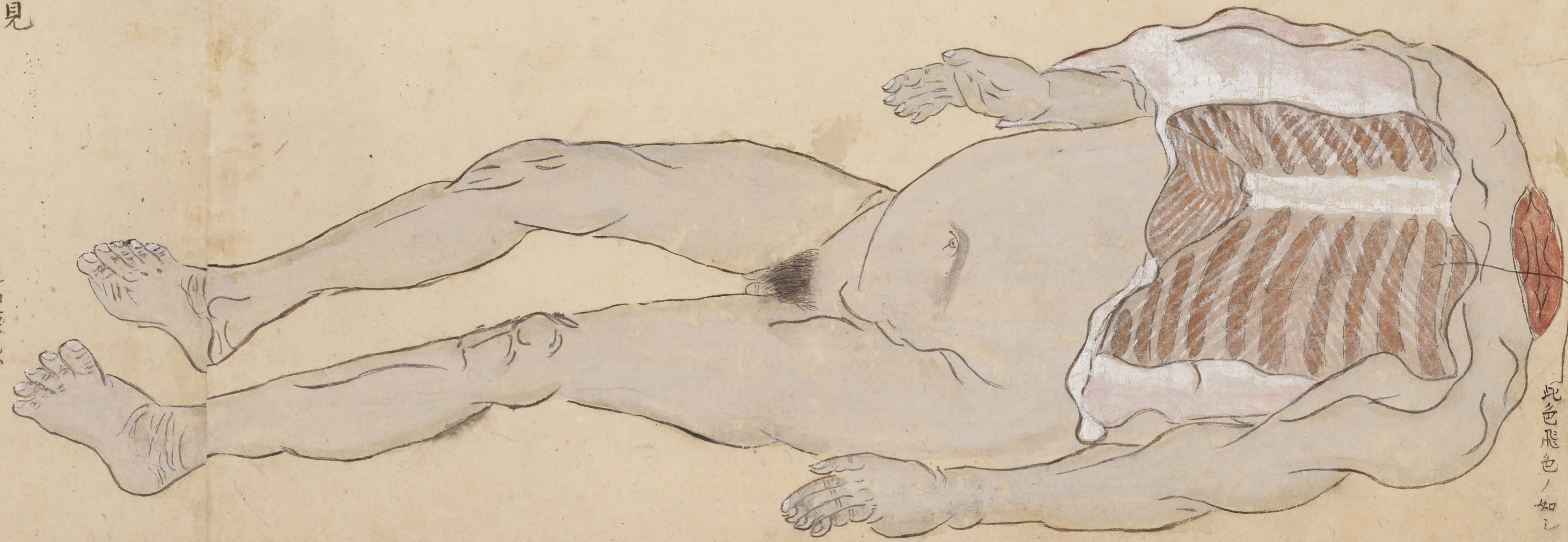

此色飛色ノ如之

割肋骨左右挑之見  
肺及縱橫膈膜相  
包相連狀

肋骨左右各十二枚  
今所圖大畧未盡  
其真也



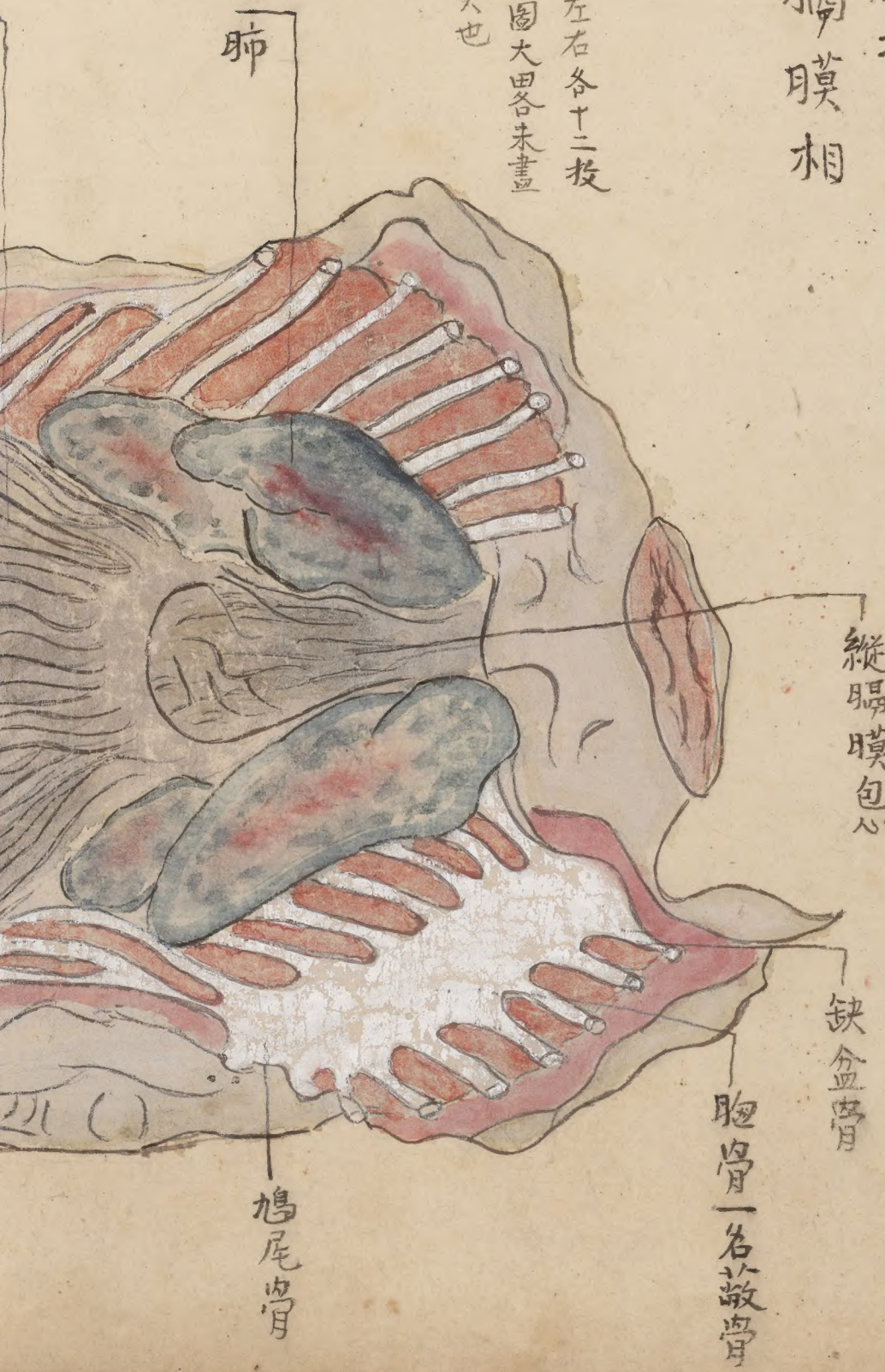

肺

縱膈膜包心

缺盆骨

胸骨一名蔽骨

鳩尾骨



橫膈膜



竹管吹肺令之怒張

左二葉



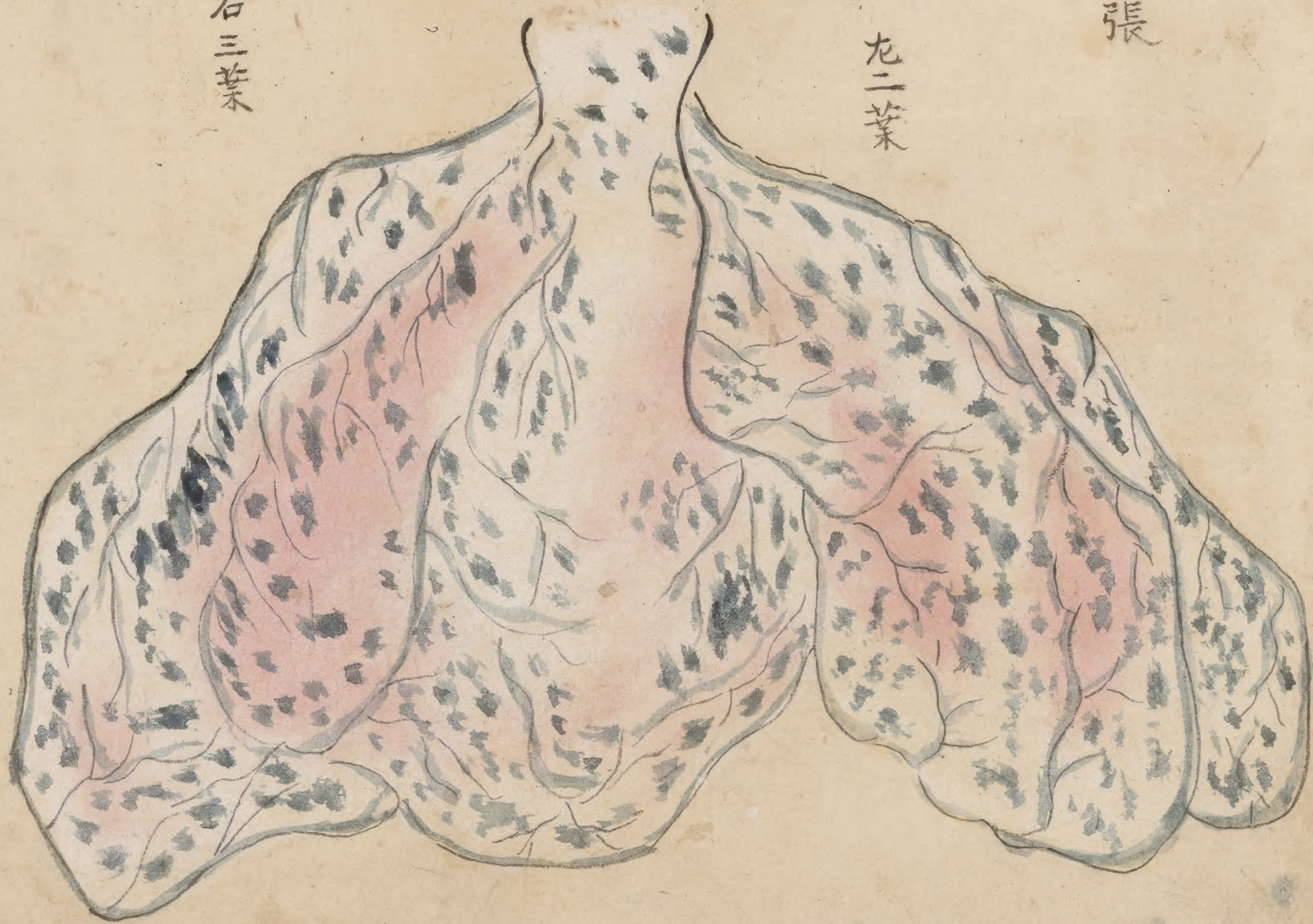

右三葉

剥腹皮見筋及肉理

白膜下有赤肉下亦有白膜  
而肉理相密如鋪樓之  
而每理必有白筋間錯焉



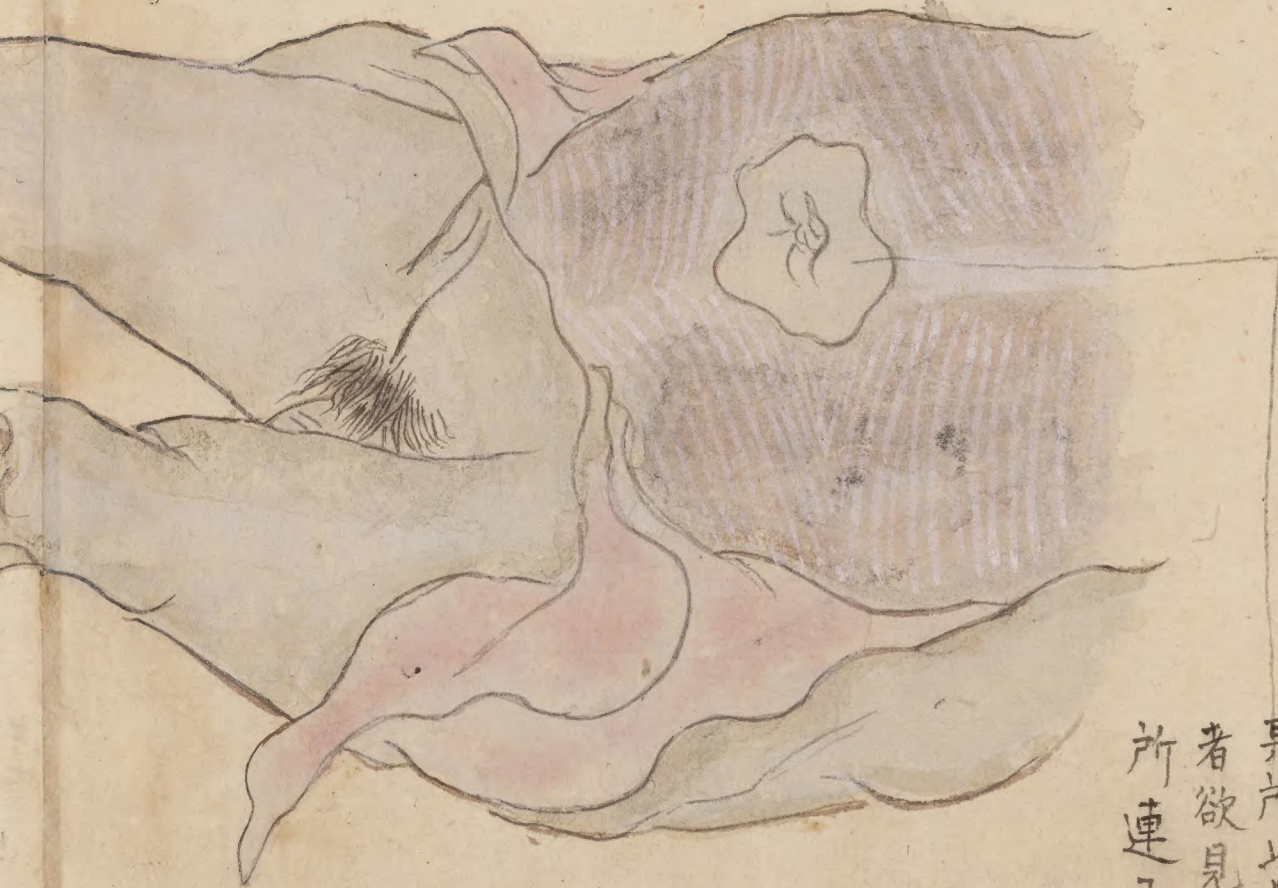

其所以獨留臍  
者欲見其系之  
所連屬



心肺膈膜相附屬及  
大小腸疊積屈曲狀





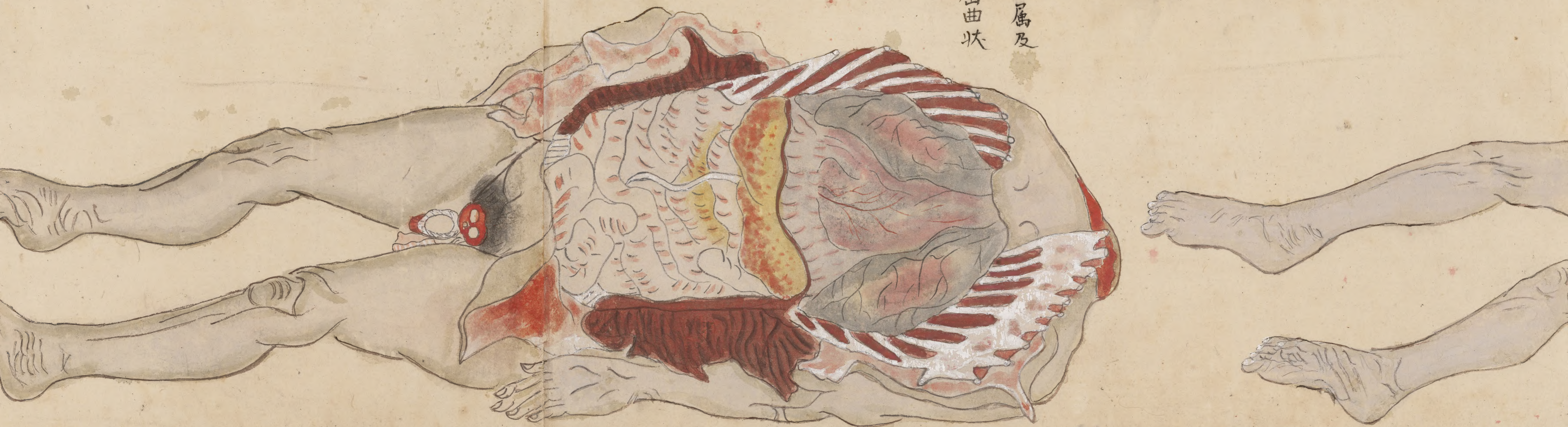

縱斷畢丸



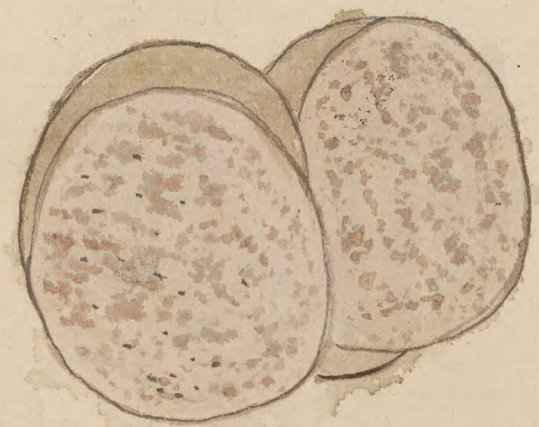

畢丸全狀



龜頭



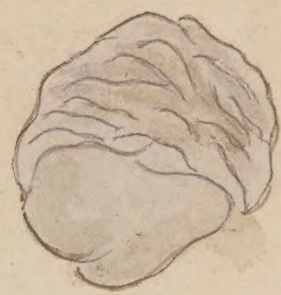

出諸藏而懸之竹架全狀前面



同外面



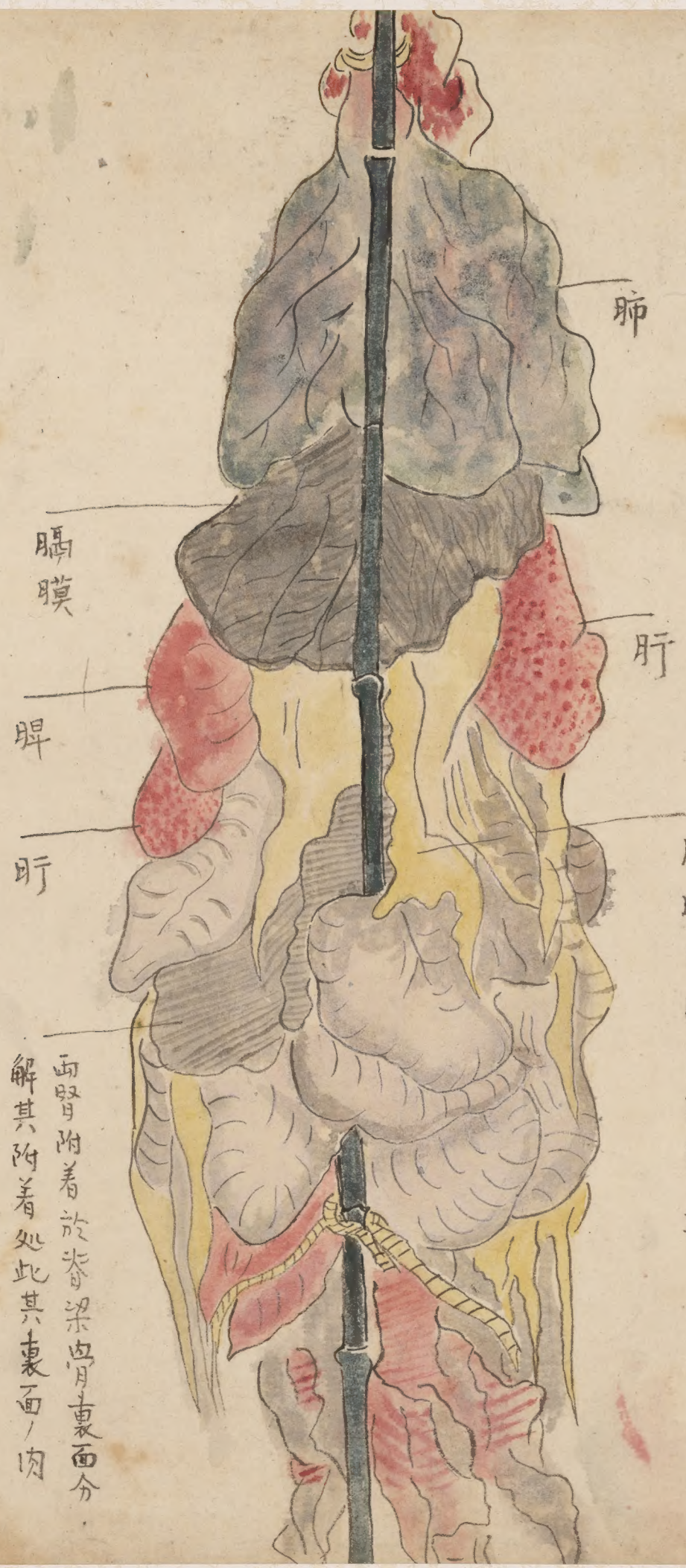

脂膜中暗見有腎藏

兩腎附着於脊梁肉裏面分  
解其附着處此其裏面肉

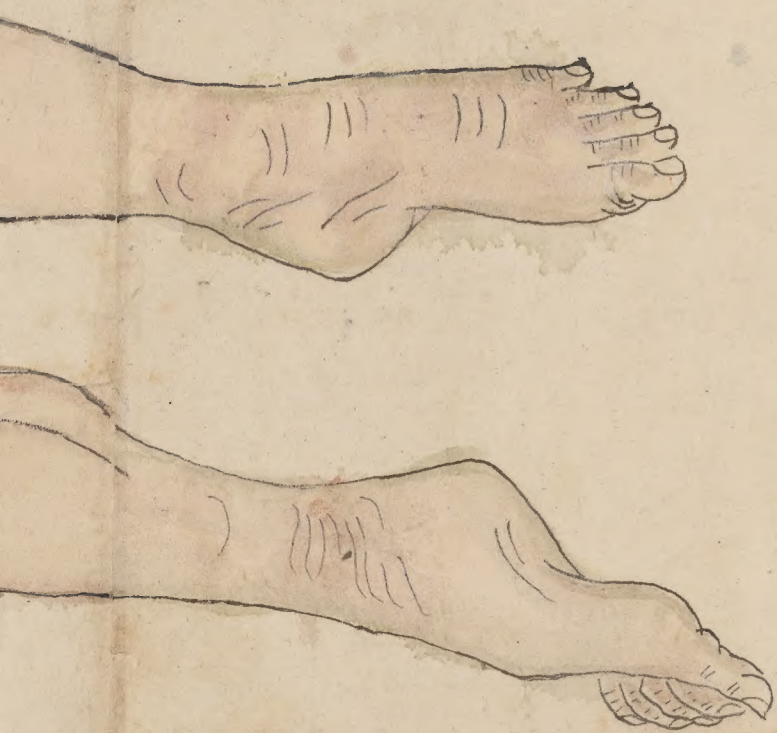

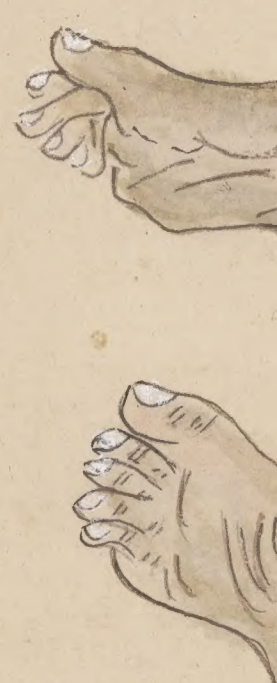

除去諸藏見脊梁骨及  
肋骨八髒膏腰髑骨之  
裏面



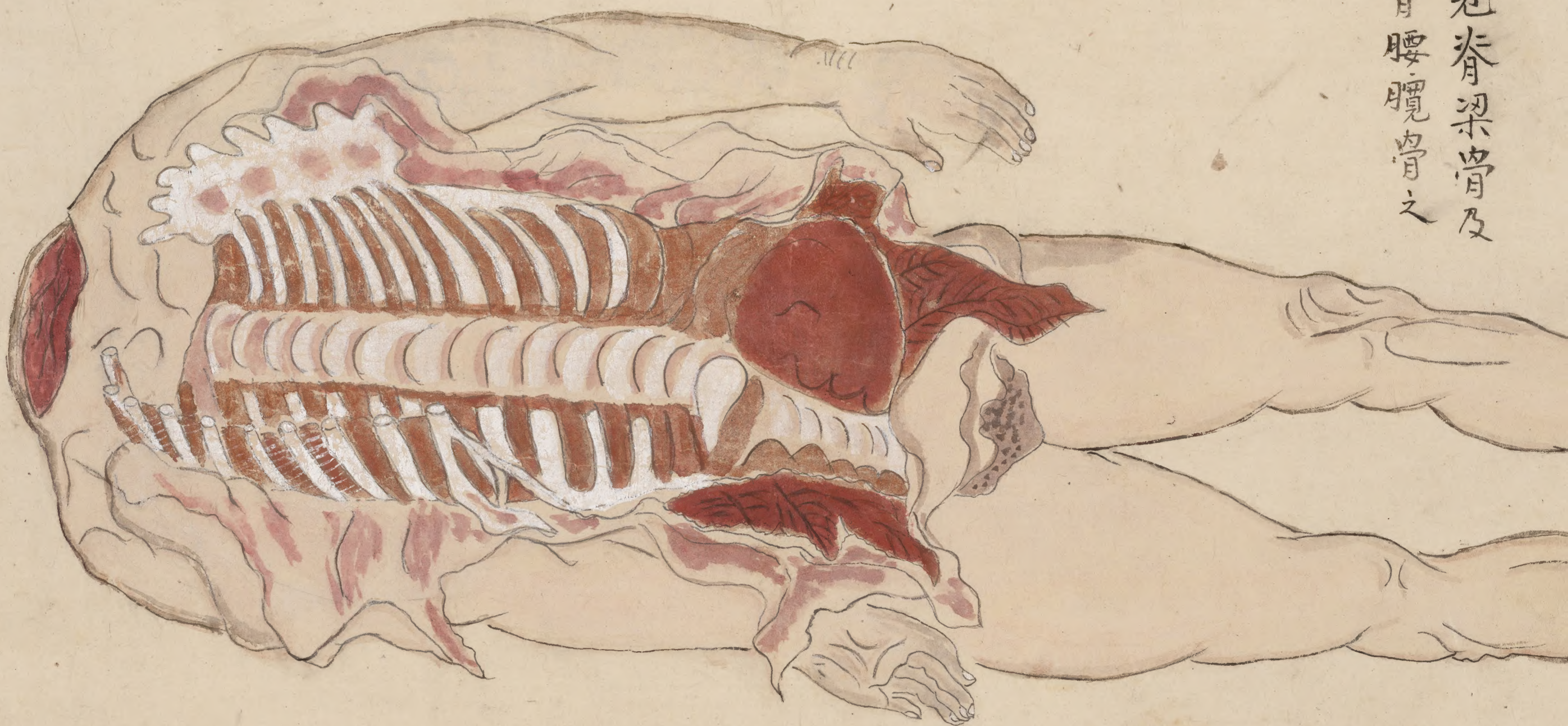

剥背皮見筋及肉理兼見  
其内骨之外面及足髑二骨  
之所附属





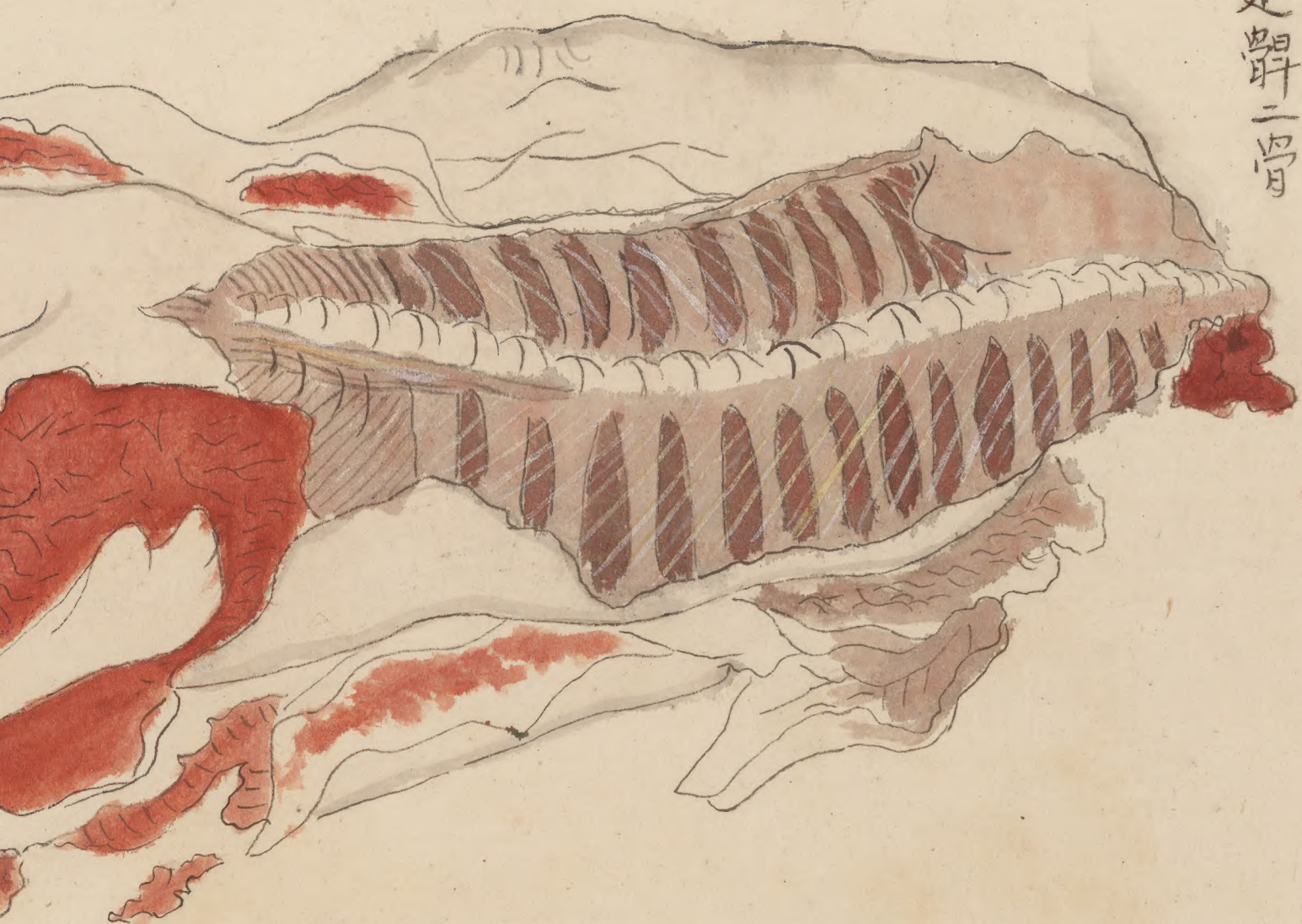

髀骨頭與腰腕之髀樞相當

髀骨頭

解體新書所謂左髀骨頭之圓垂度

髀樞

髀骨下過與胫骨頭相接

外胫骨

內胫骨

膝蓋骨



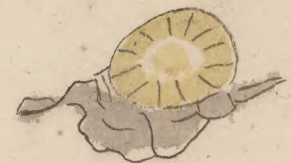

髀骨頭與胛骨相當

缺盆骨





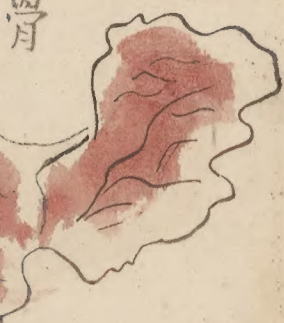

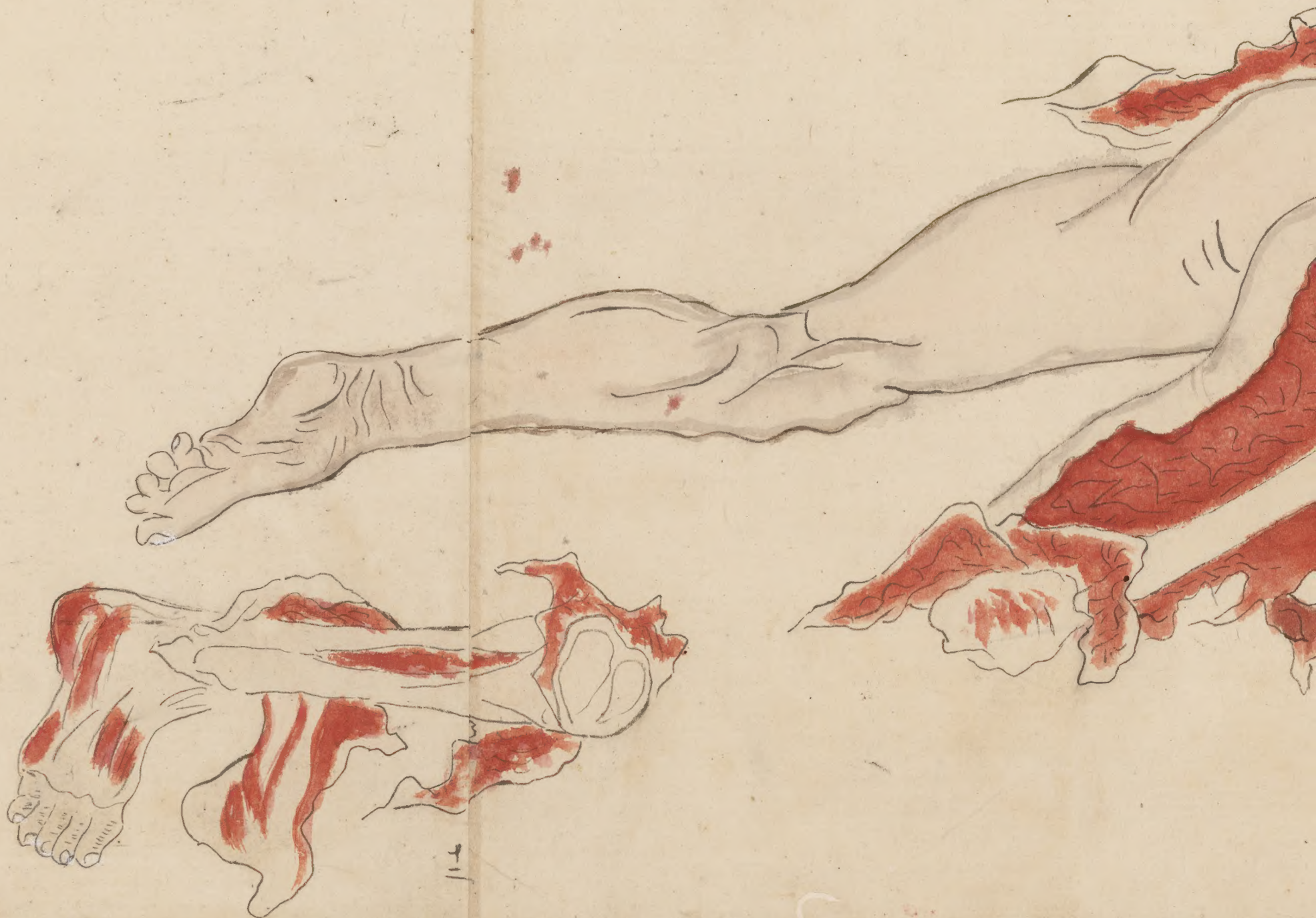

剥牛背皮見白筋



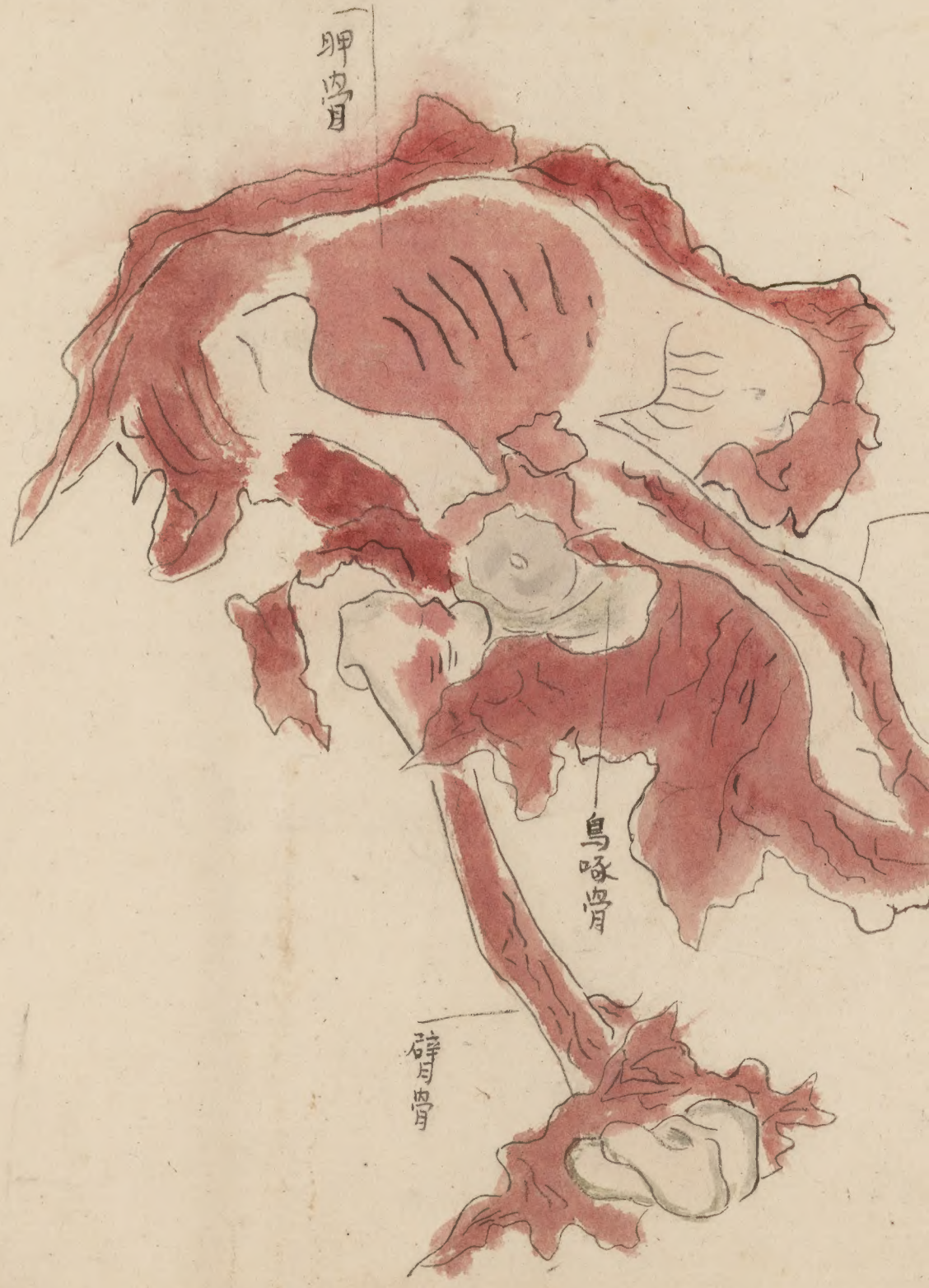

剥牛掌皮見白筋



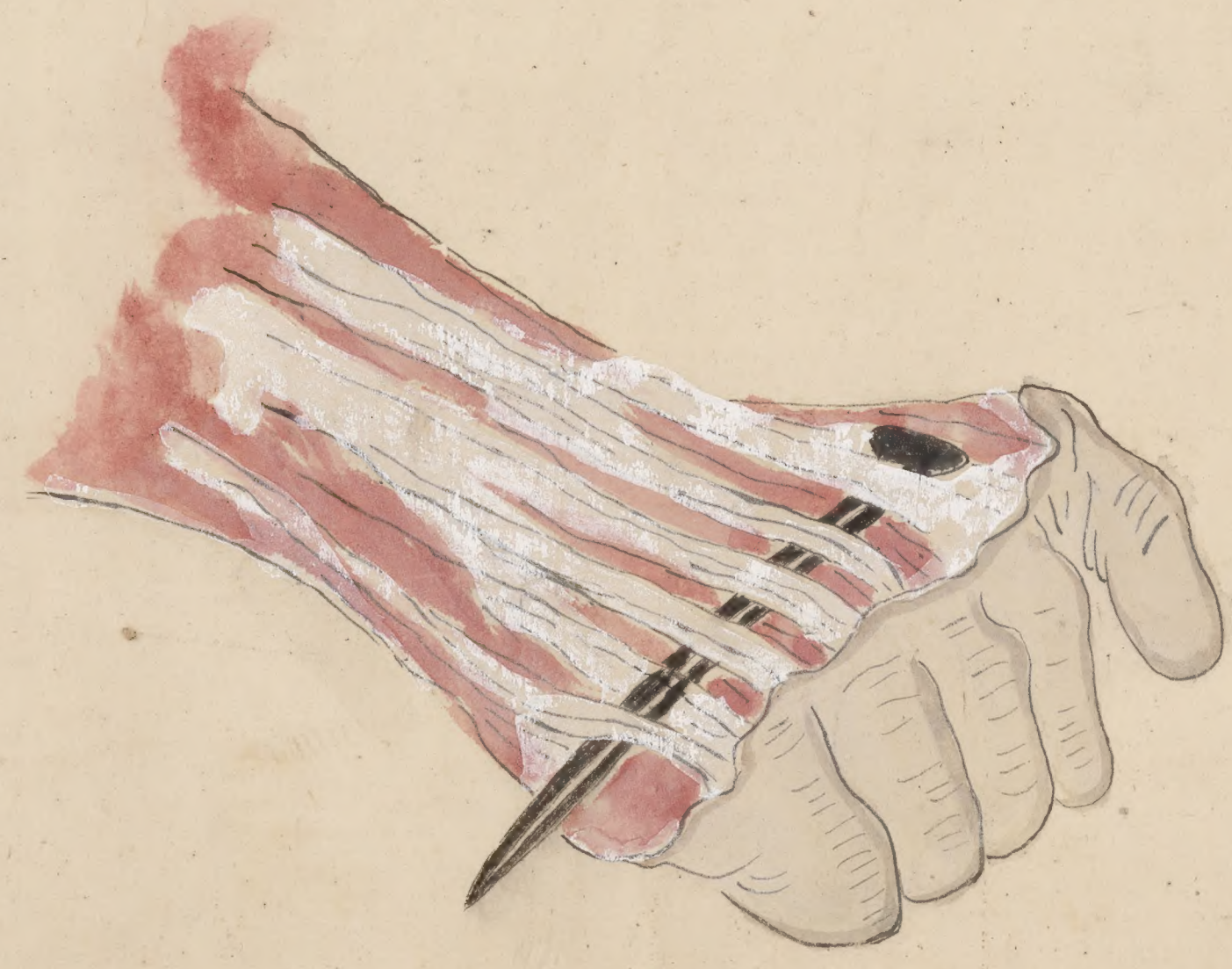

橫割股與殿尻相接處以示其兩割痕

大孔二  
小孔二

此孔有大小不一  
今圖四者皆同蓋又  
誤矣今未及改寫特識

割之本淺畫工誤圖  
深割之狀觀者為四  
所誤莫



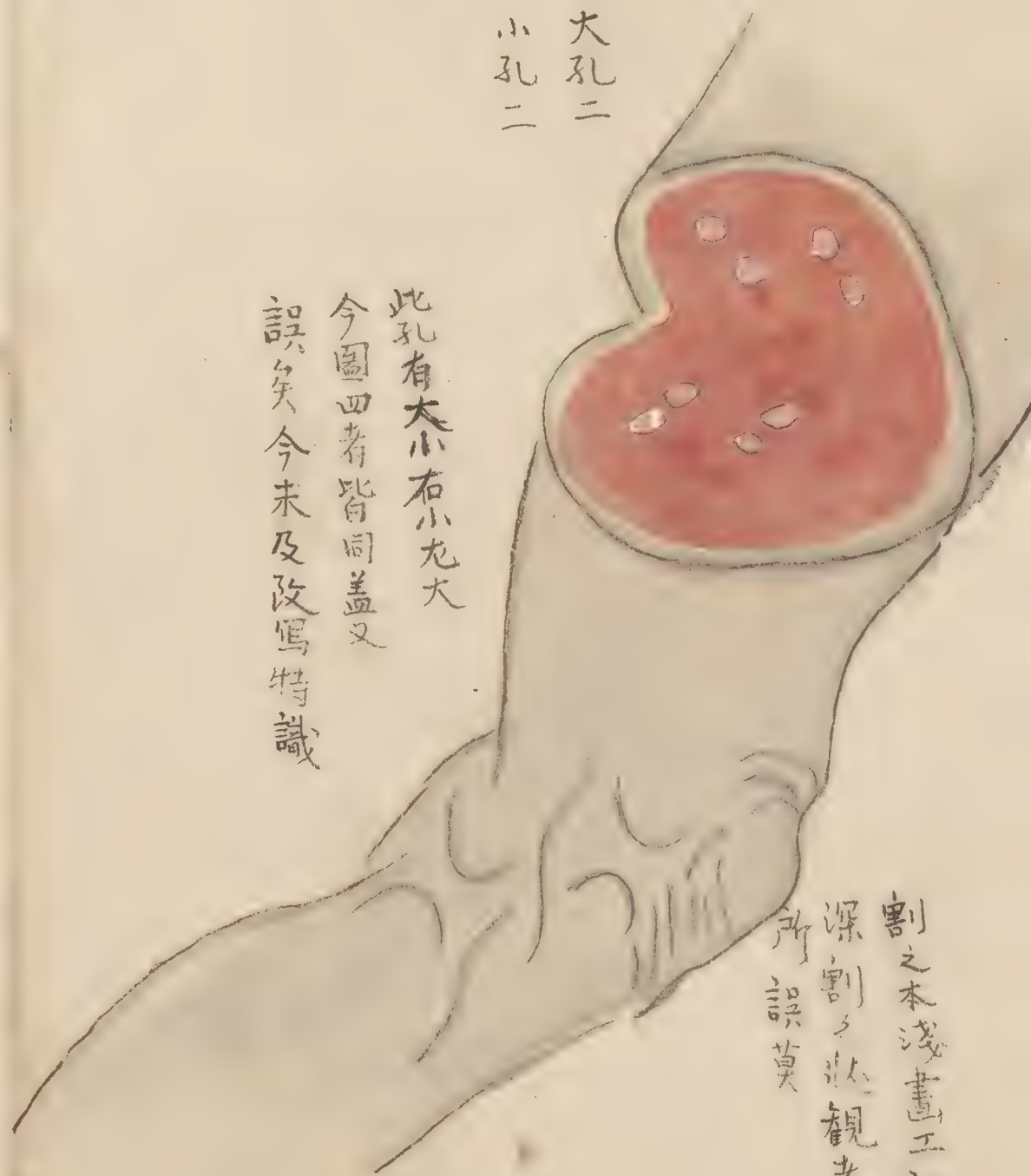

剥足背皮見白筋



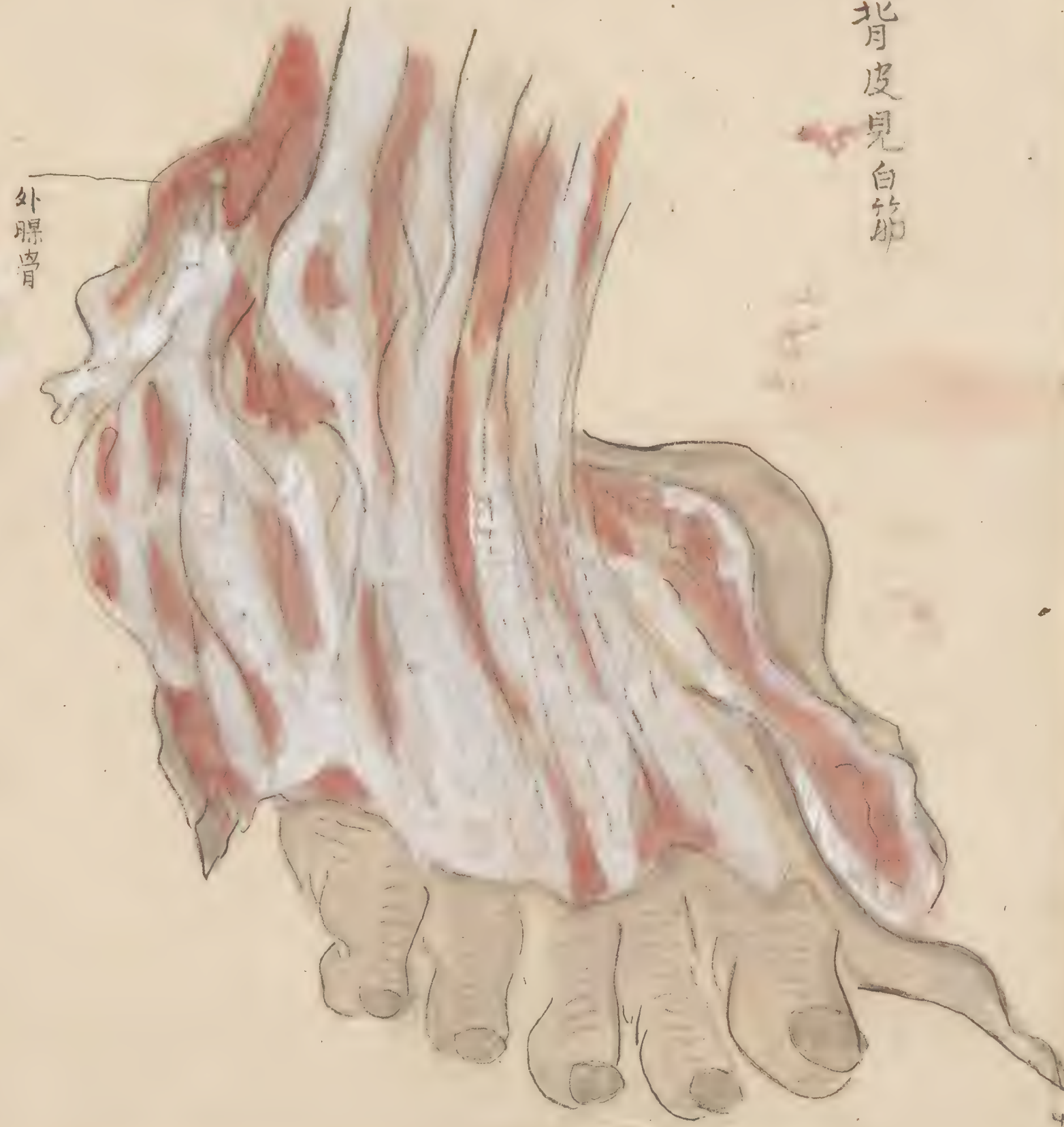

外膝骨

剥腓及足底皮  
見白筋



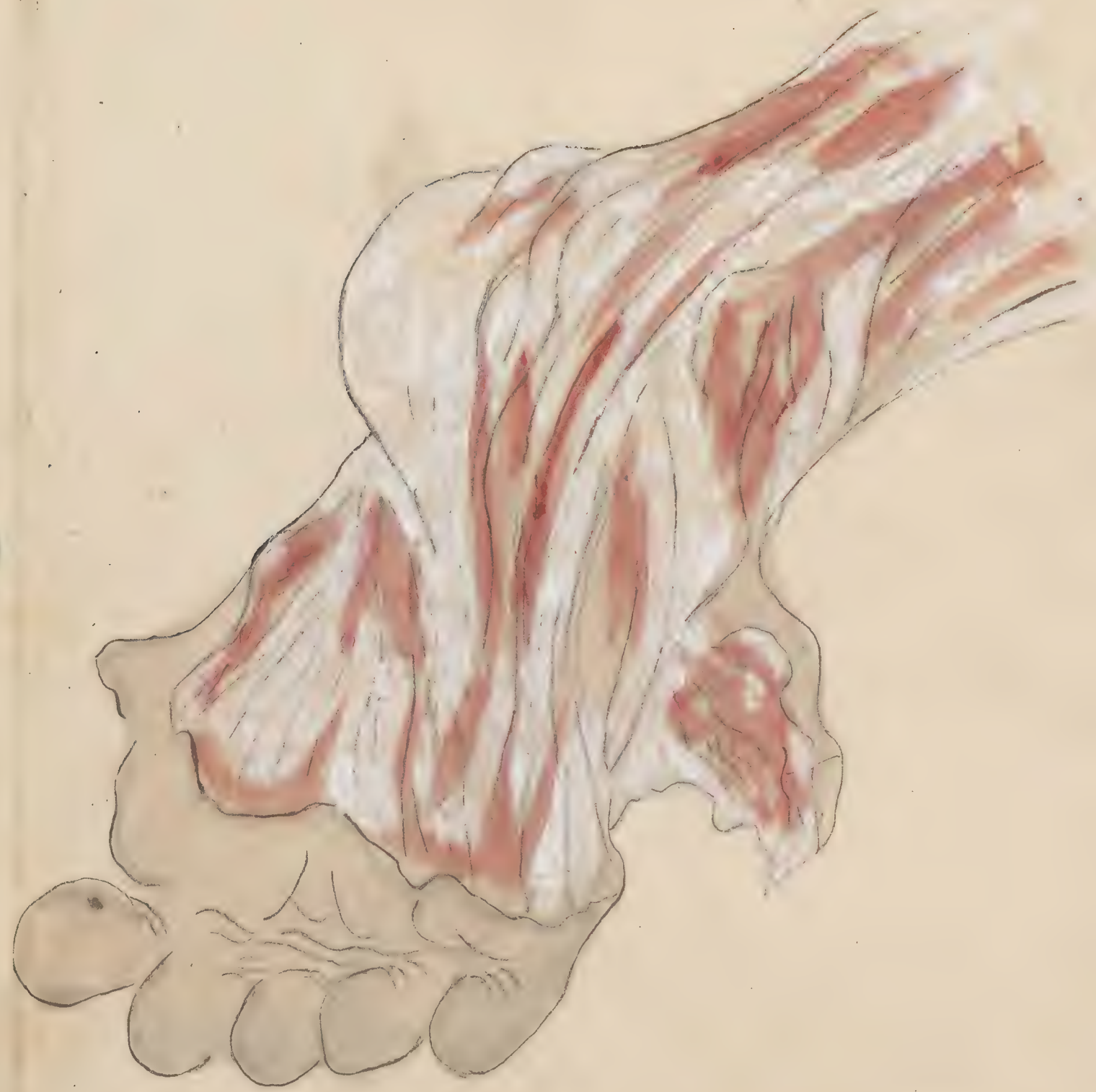

橫斷肺見裏面



肺重百三十九錢其色  
深青黑凸出處色稍淺

小孔無數



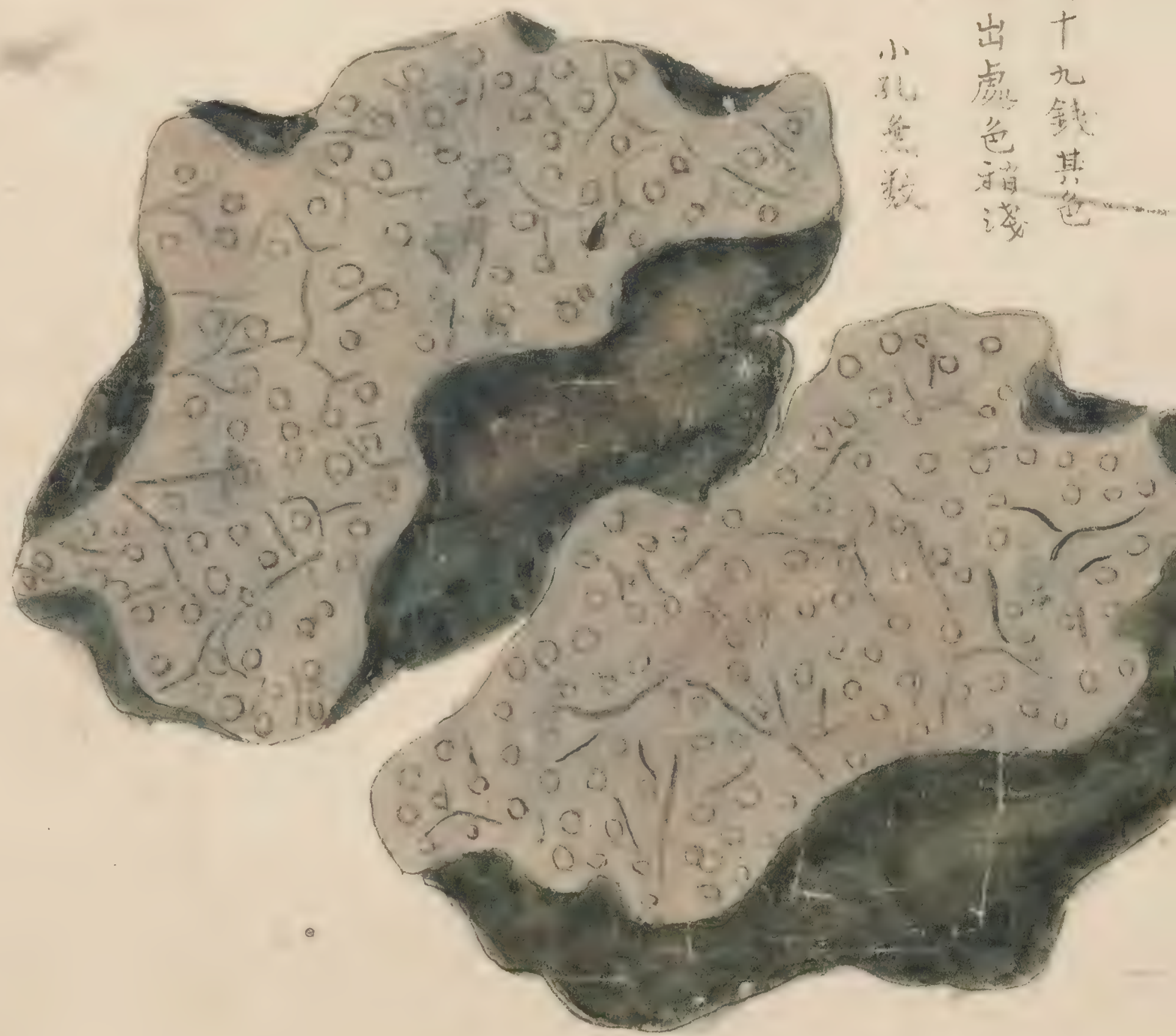

# 心臟全狀前面

心併包絡量之重八十六錢  
其色從外面則淡紅色從  
內面則濃紅如赤小豆色其  
脈管大者一其狀如囊中者  
二其狀如管小者三各管之  
所通則解者時不細留意  
誤致失其所屬不可復  
尋其所以為憾焉

從前面視之則見  
其脈管新痕

左心耳

右心耳



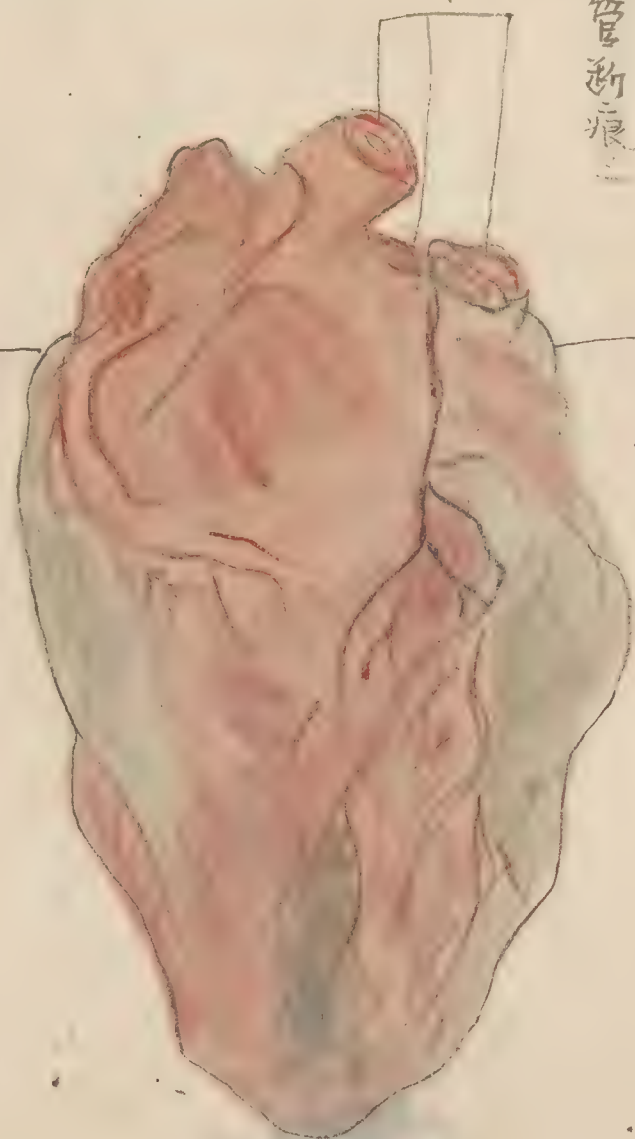

# 心臟全狀後面

脈管大者  
如囊中者

從後面視之則  
見其脈管新痕



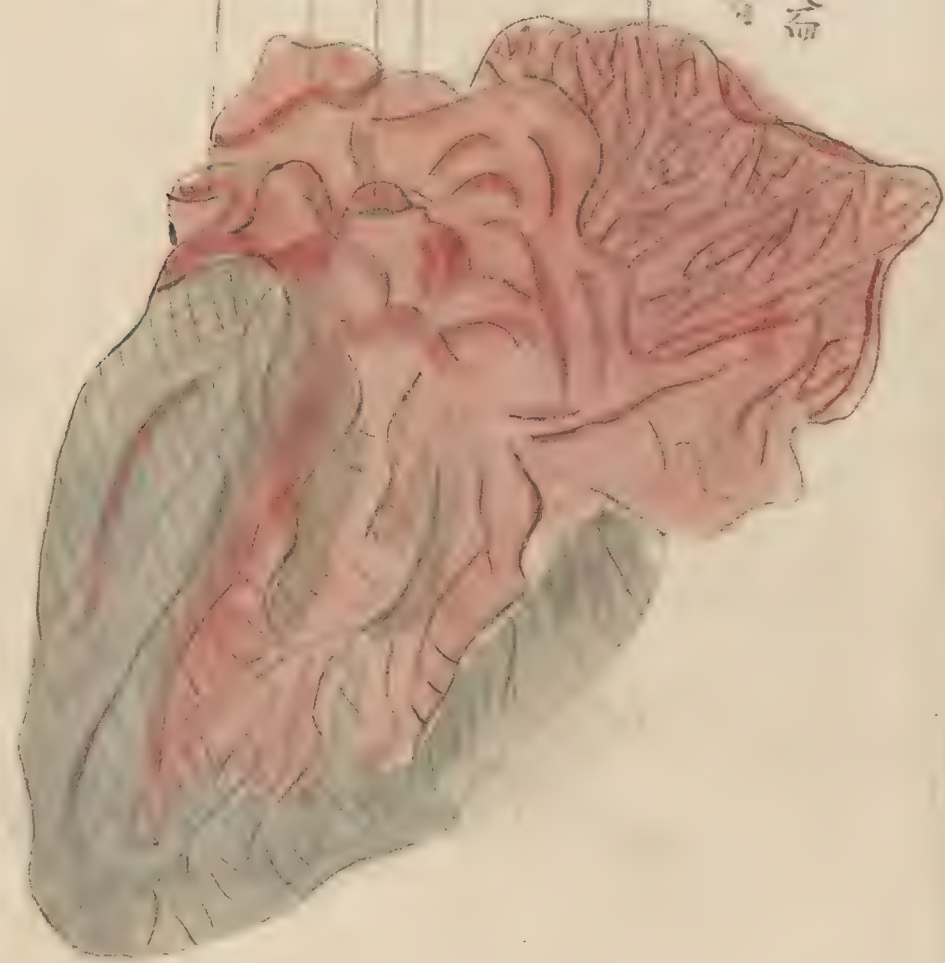

# 橫剖心臟

左室





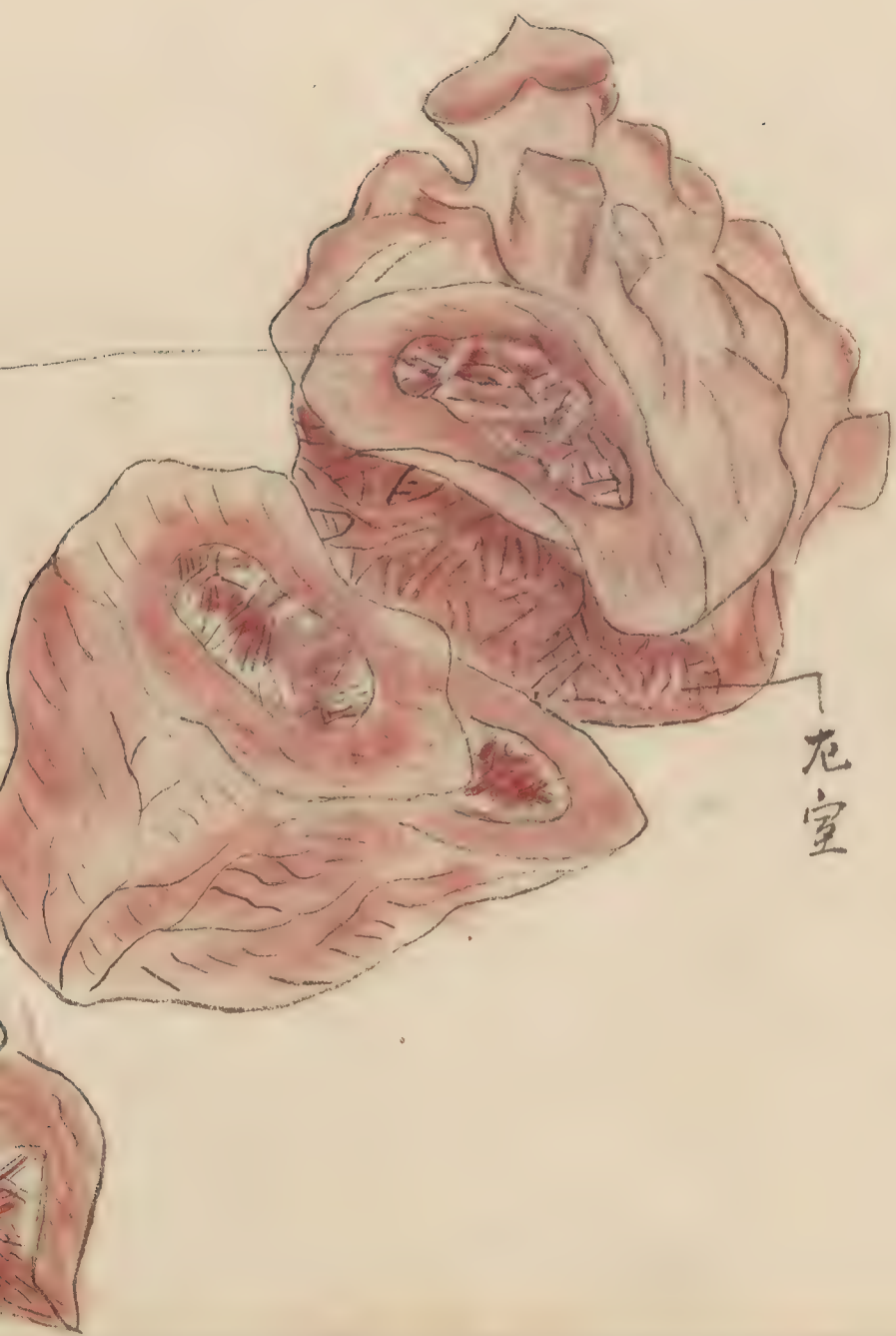

縱割心之上身

左右室內俱有肉  
線數十條其狀  
如綠豆其色  
淡紅其末盡白



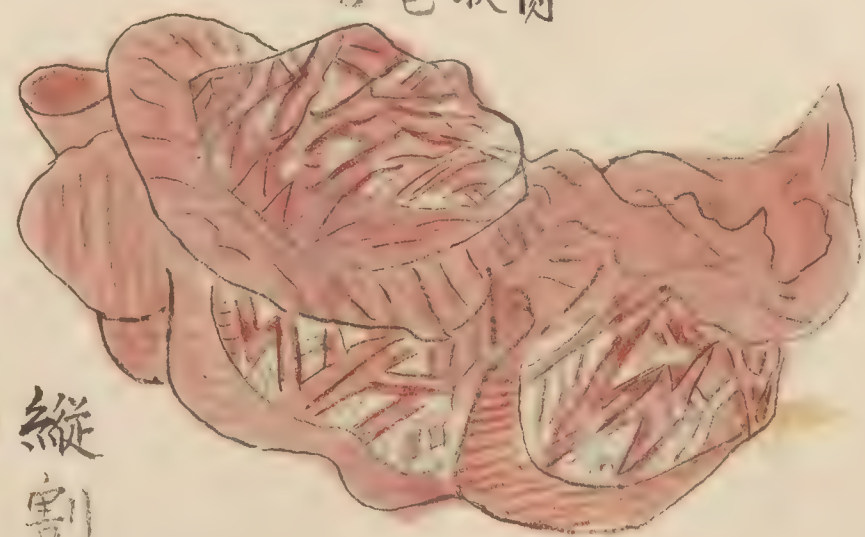

右室

縱割心之下身



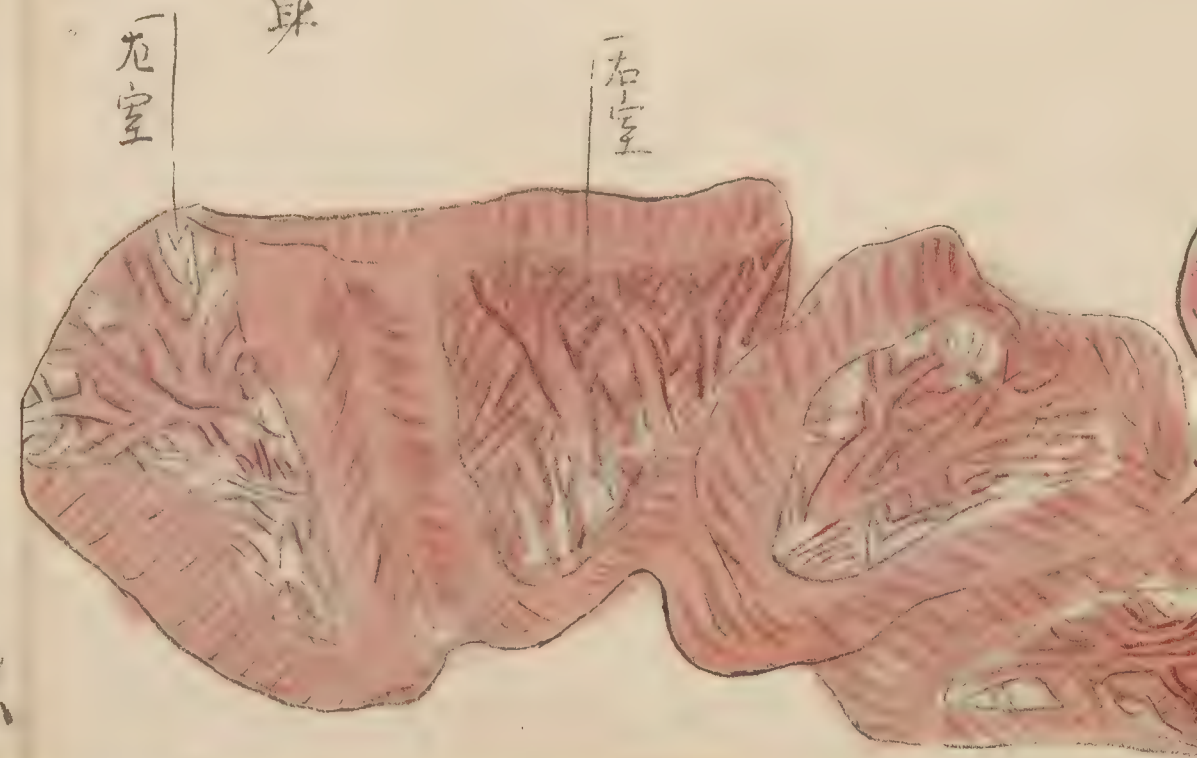

右室

左室

肝全狀前面

肝重三百八十錢其色如蜀  
黍肝有膜管上母胃腸膜  
而入於心



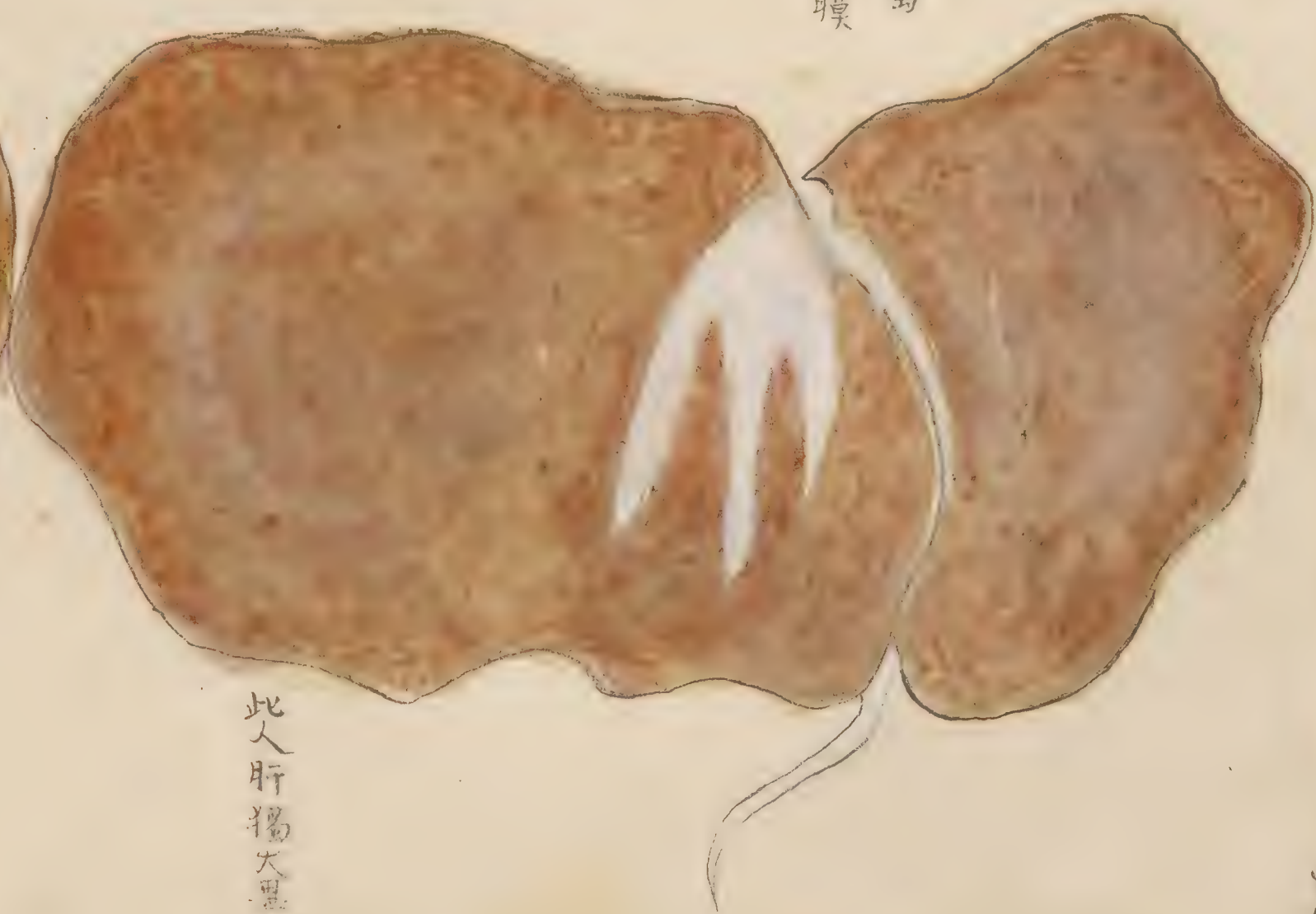

此人肝獨大異常

同後面

膽與肝相連故不別  
作圖又誤破膽也其  
汁故其重不可知也



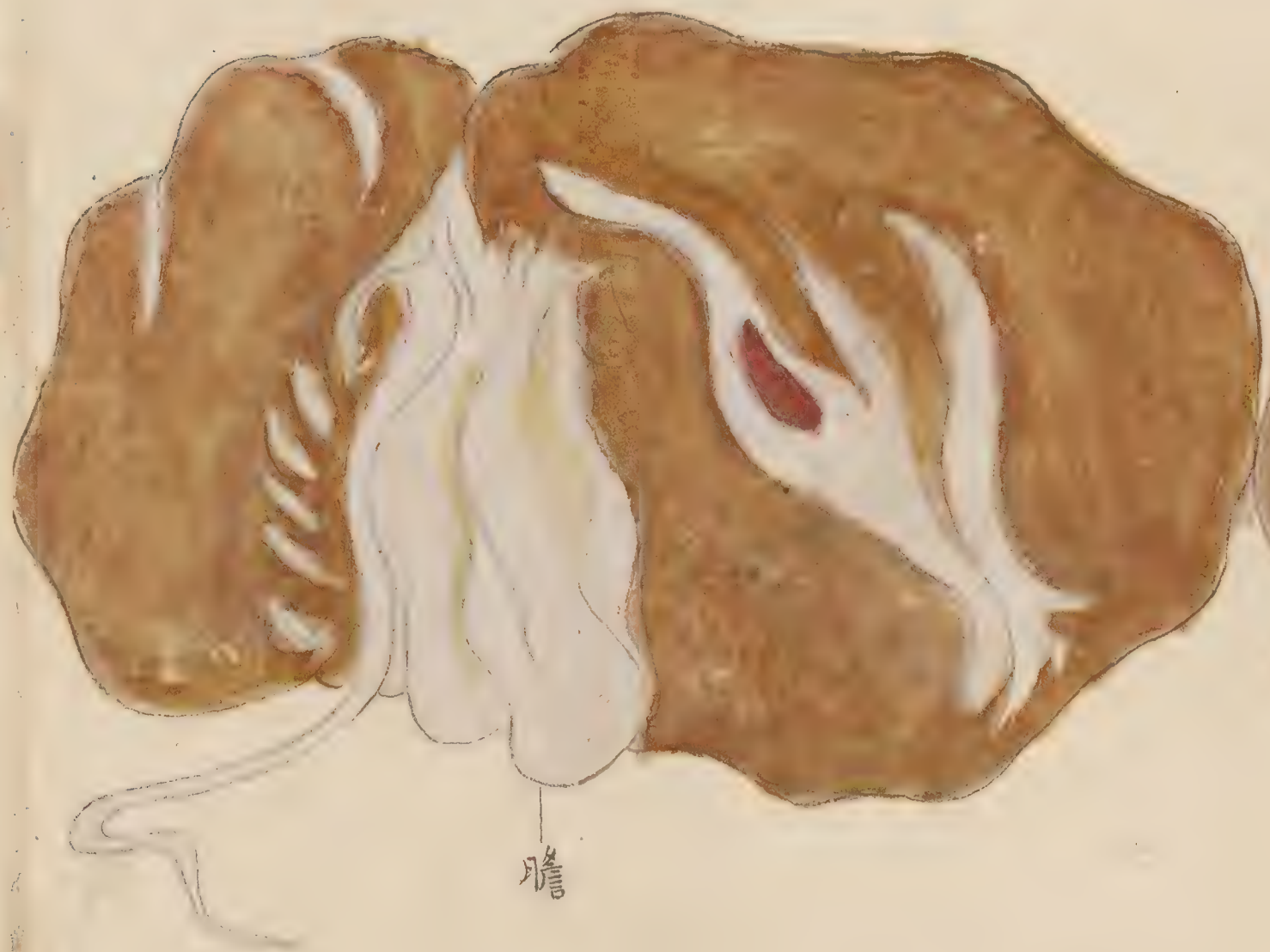

膽

縱割肝

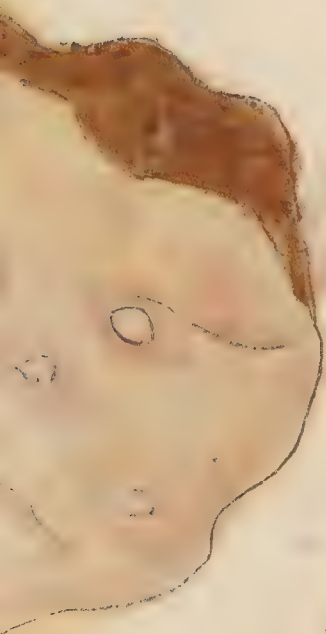

其面割痕有孔大者  
止小者二十五今所  
圖大畧未及其真

脾全狀前面

脾重四十四錢其  
色如藤花又  
帶藍色諦  
視黯紅色



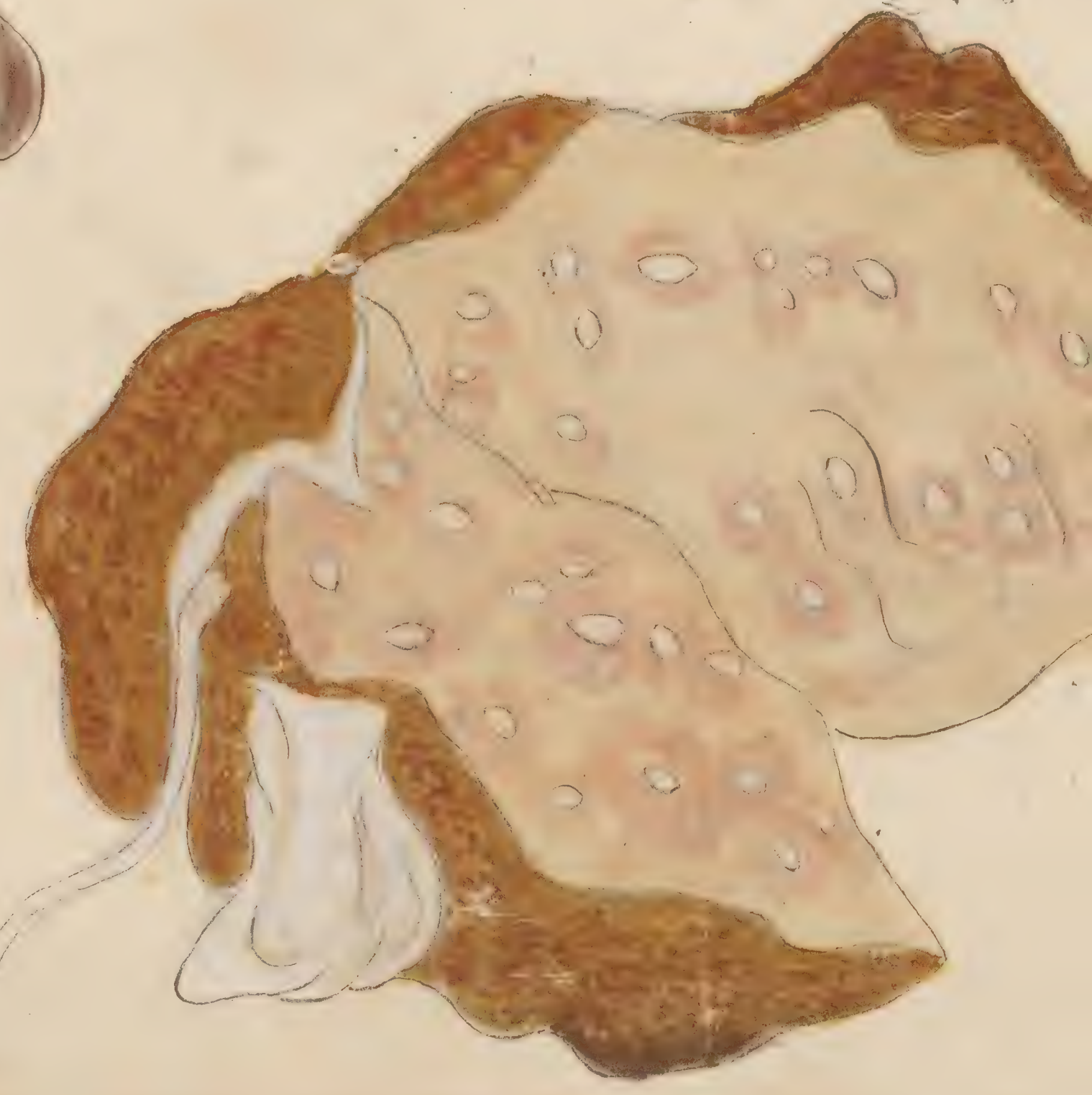

同後面



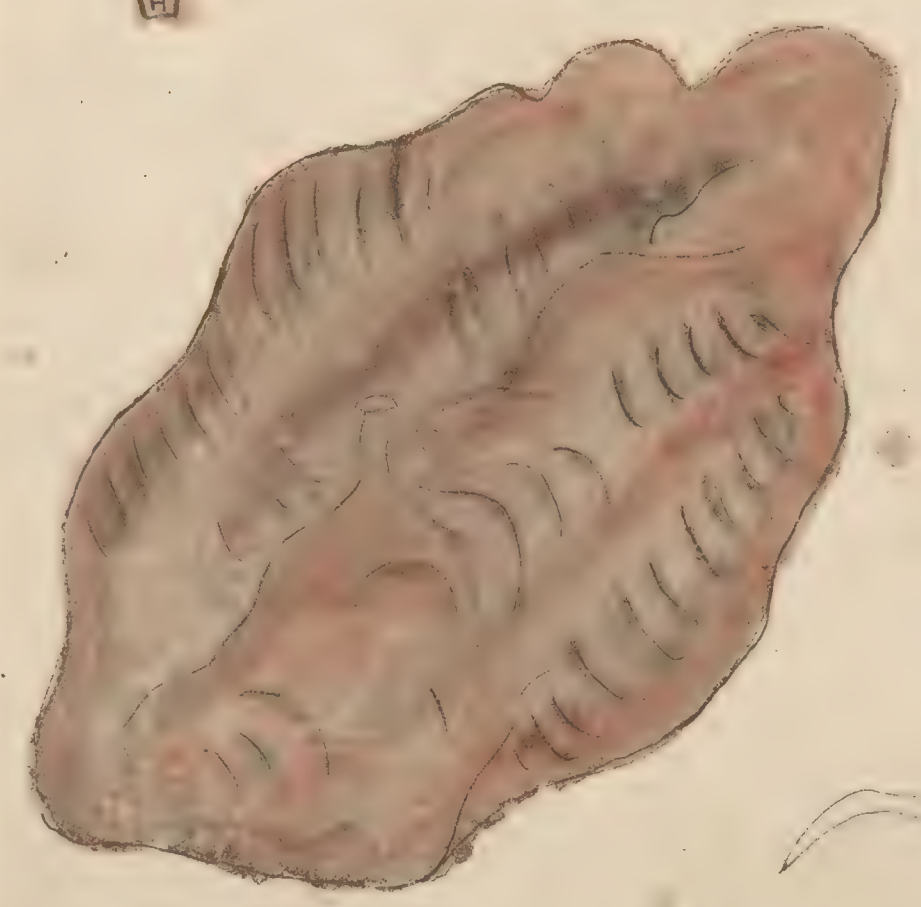

縱割橫斷脾



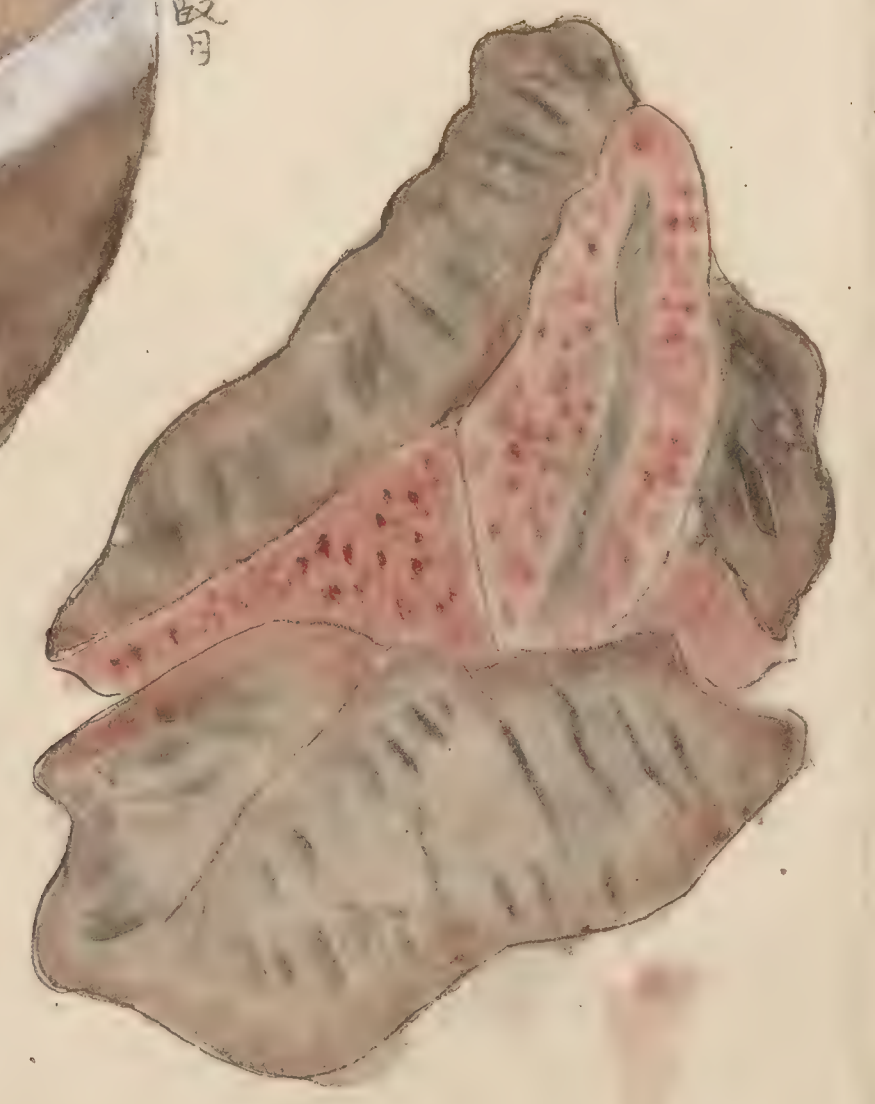

腎全狀前面

左腎



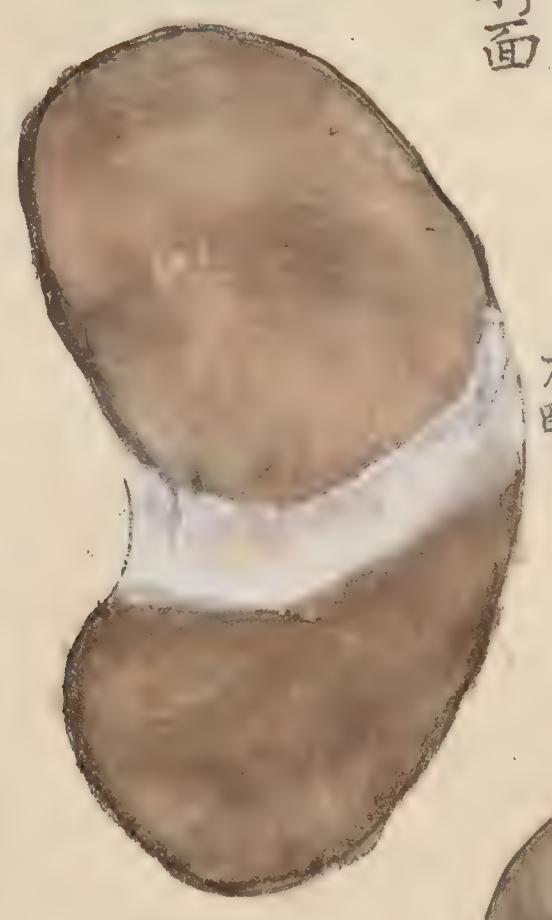

右腎



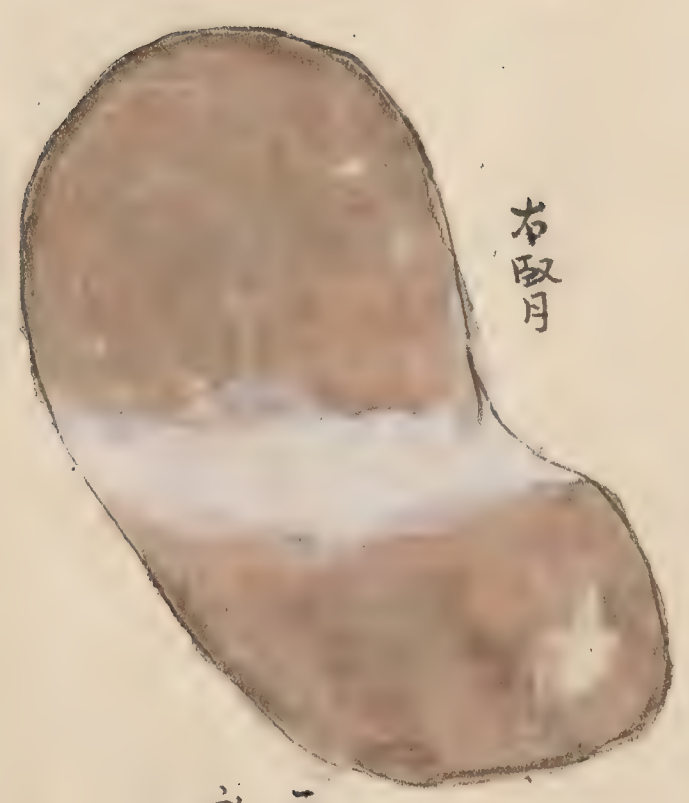

腎重併左右九十四錢  
其色赤褐中間白如  
人精色臭亦類精

兩腎以脂膜附著  
於脊骨末四寸



橫割取月



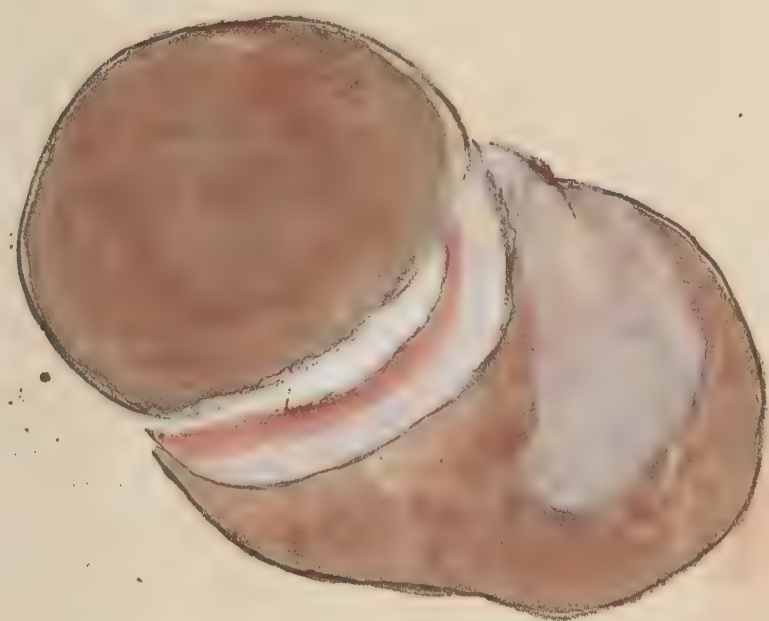

縱割取月



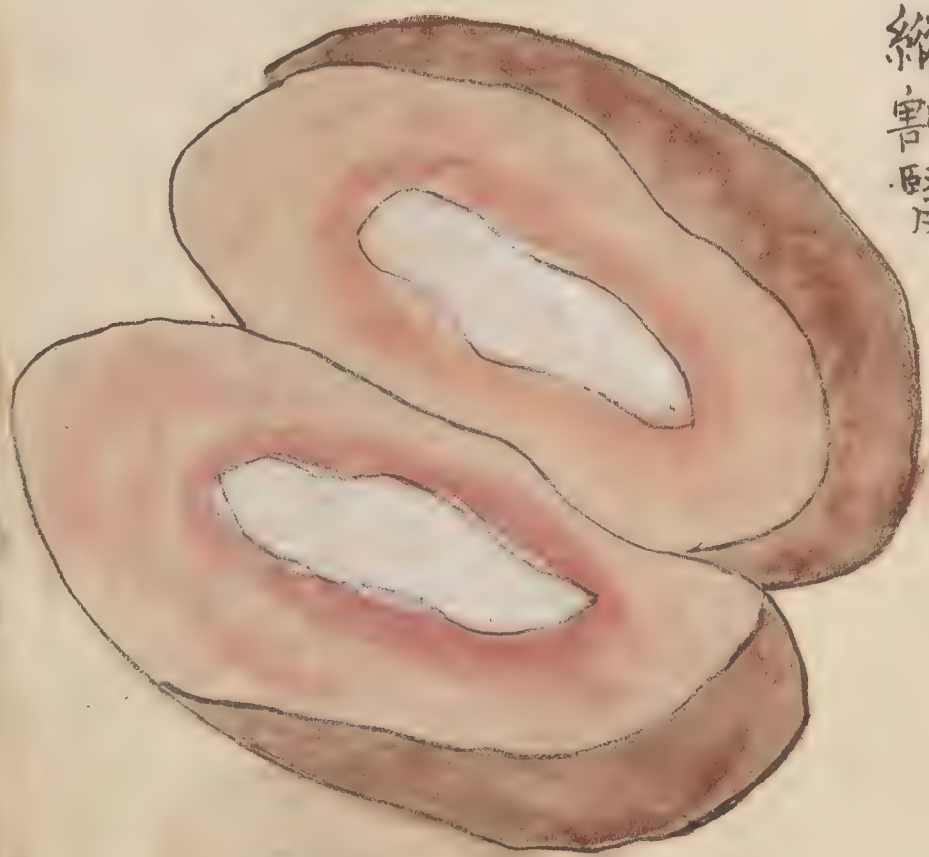

將解頭先取以見  
其穴數

剝鼻剥面皮以見  
其下面

剔肉置骨餘赤肉者  
骨者雖剔之不能  
清除諸骨圖皆做  
之



上頸十四齒板書本  
為二枚今誤為四枚



下頸骨

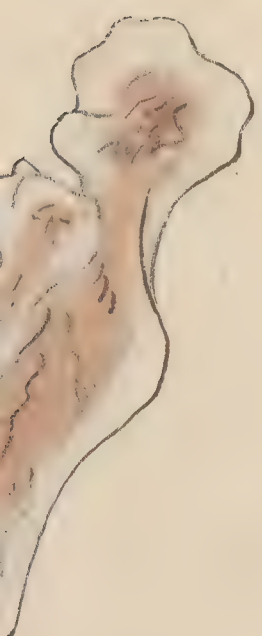

剥頭皮見其裏面



髮根通於裏面



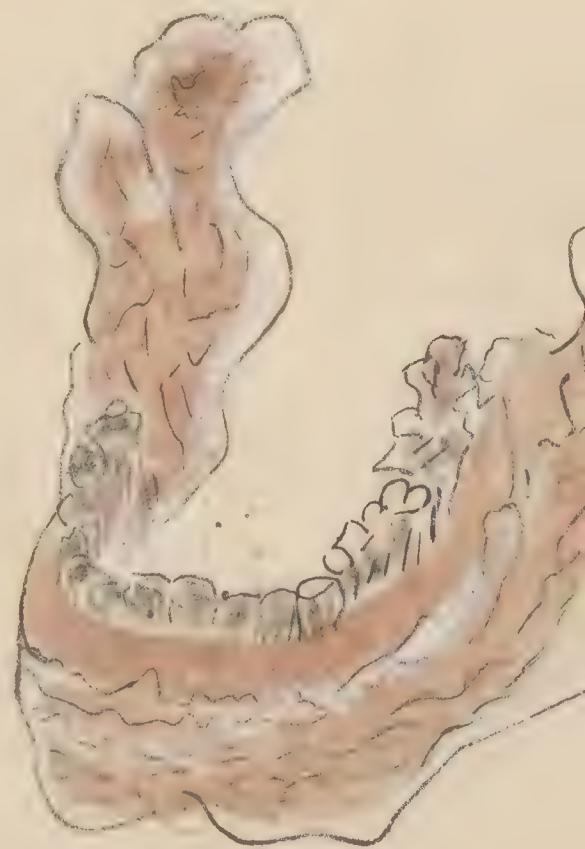

剥頭皮以見腦蓋骨  
所縫合處



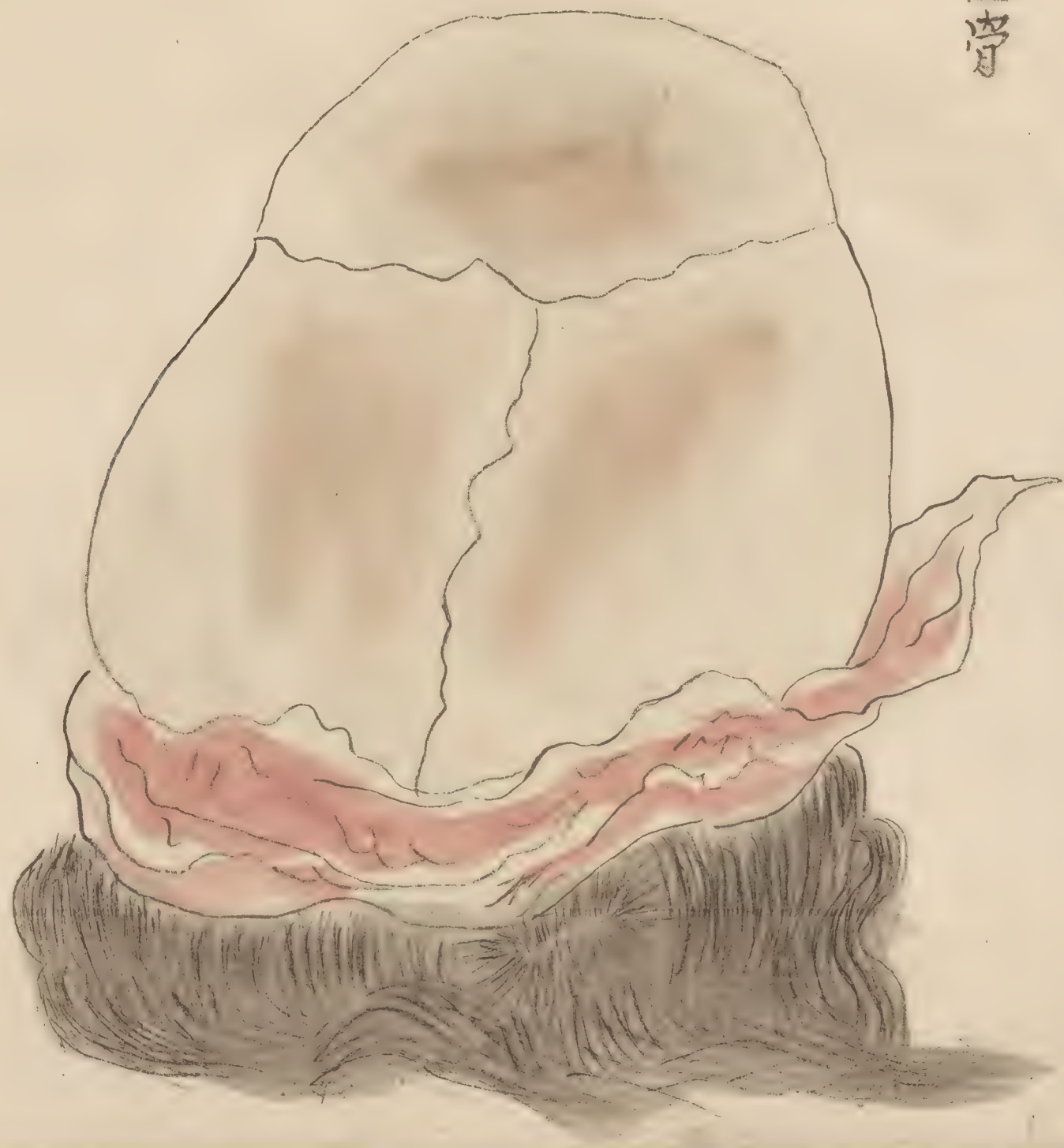

除腦蓋骨見其裏面





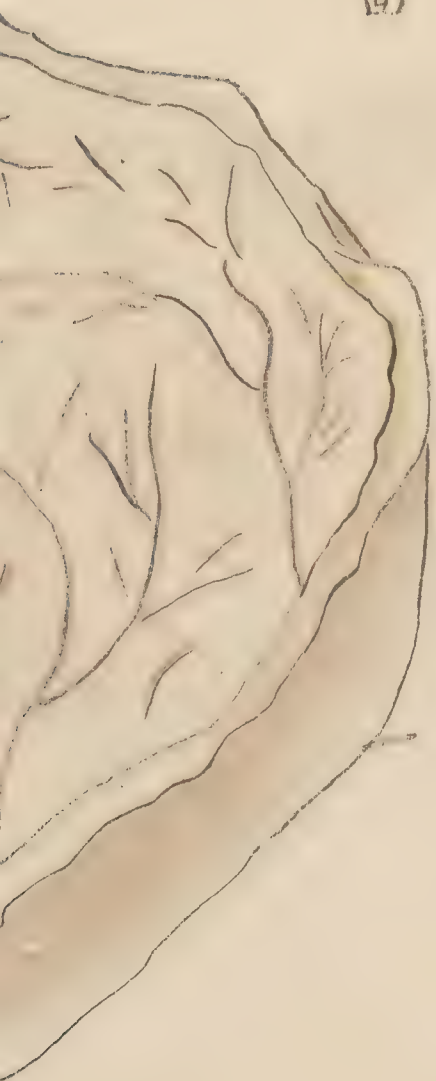

腦膜上面

除腦膜見腦上面

出腦髓見其下面

腦有上下故名爲上腦  
上腦其六里三百六十錢





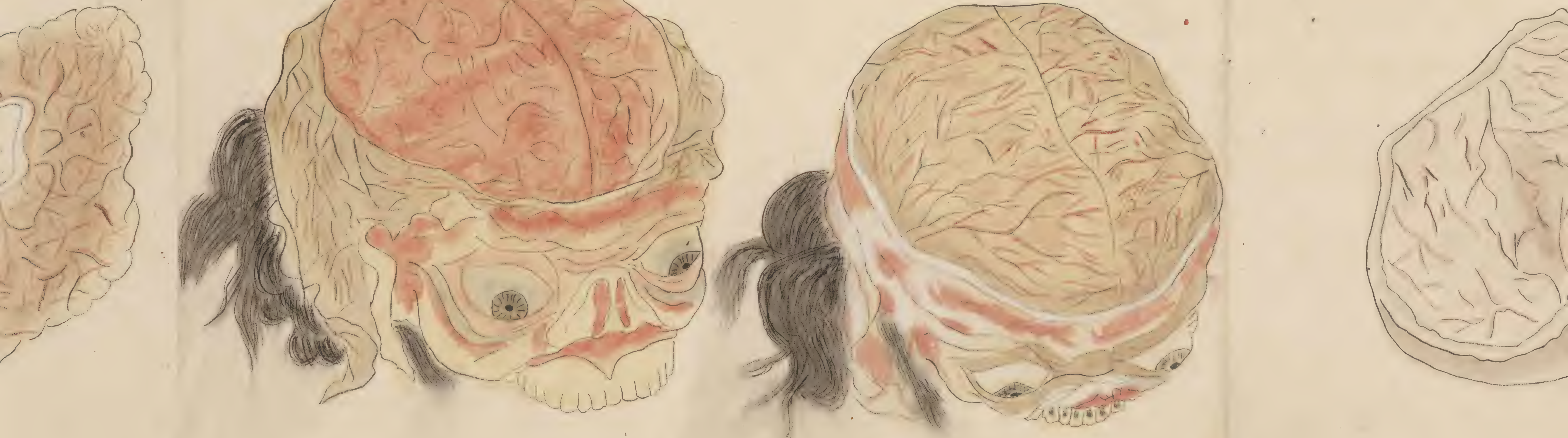

下腦

重四十二錢



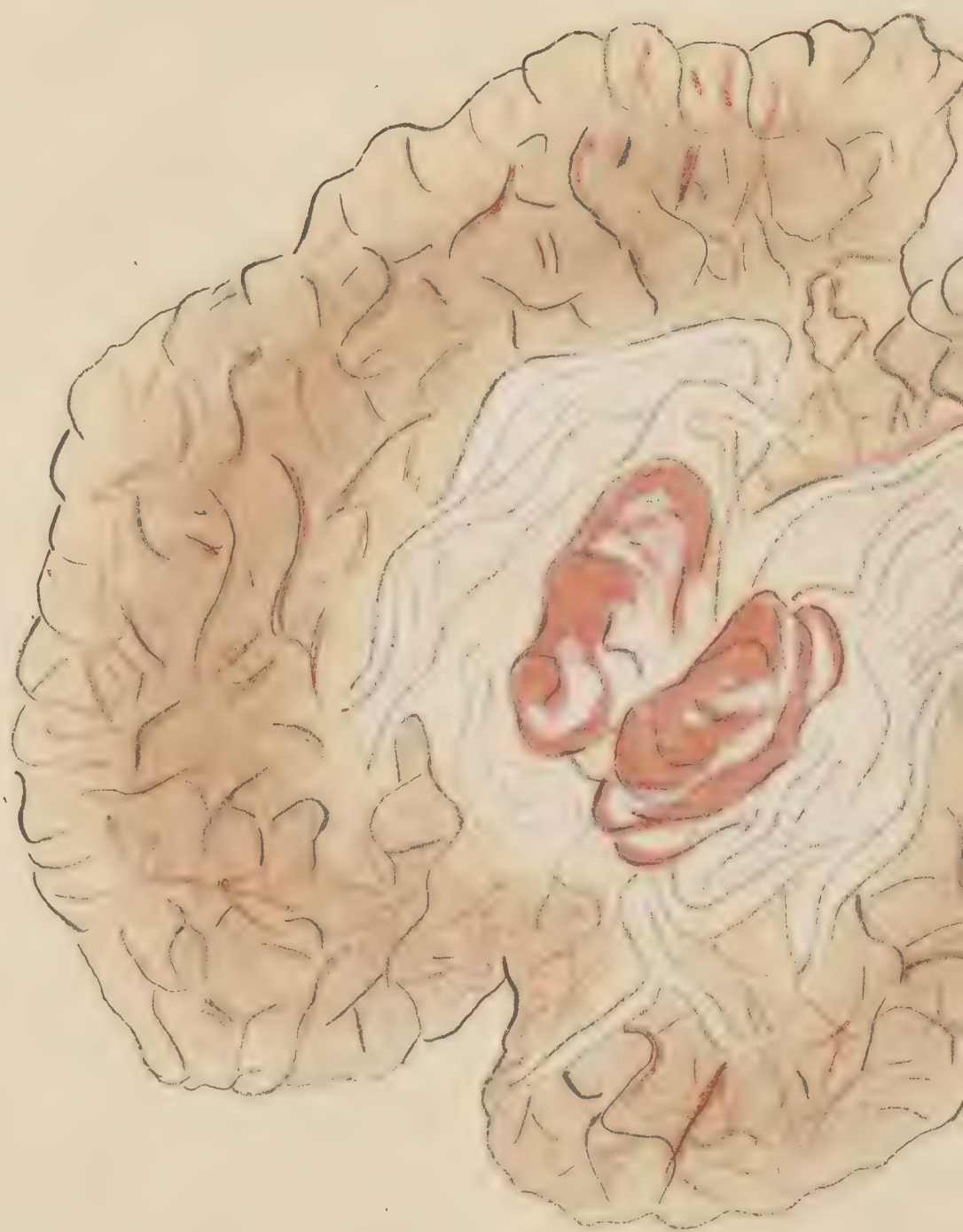

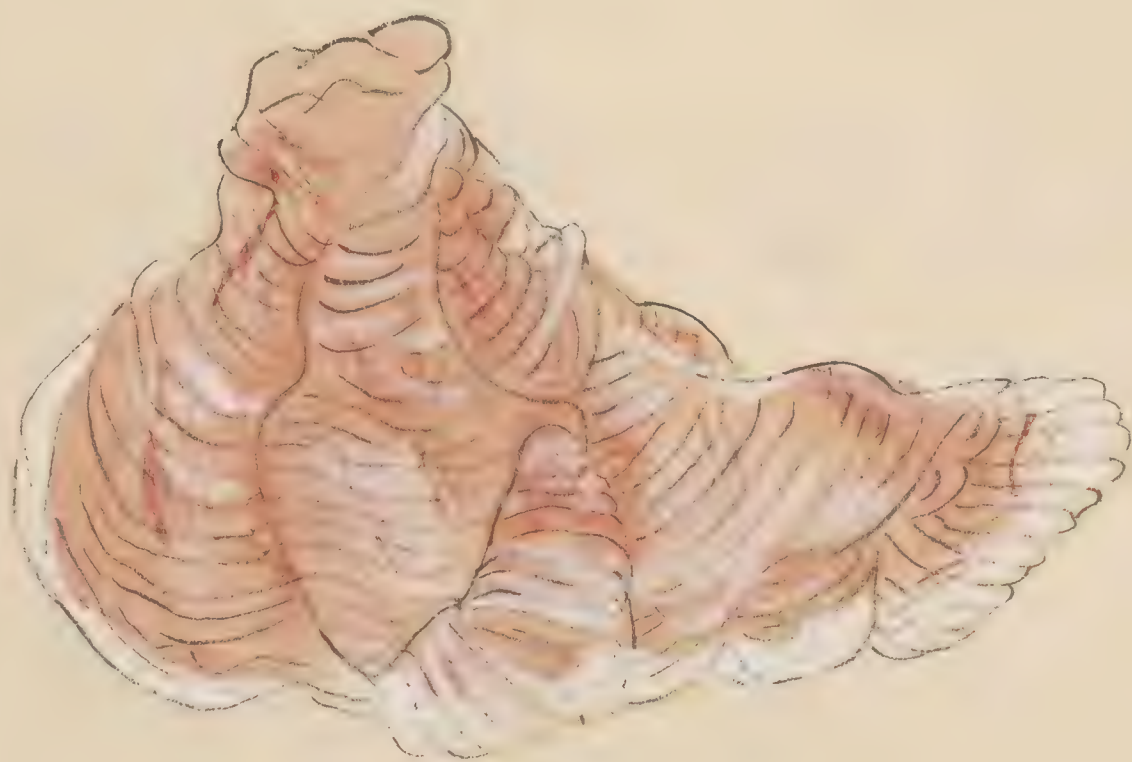

眼球全狀

眼球一重各二錢

兩系相連



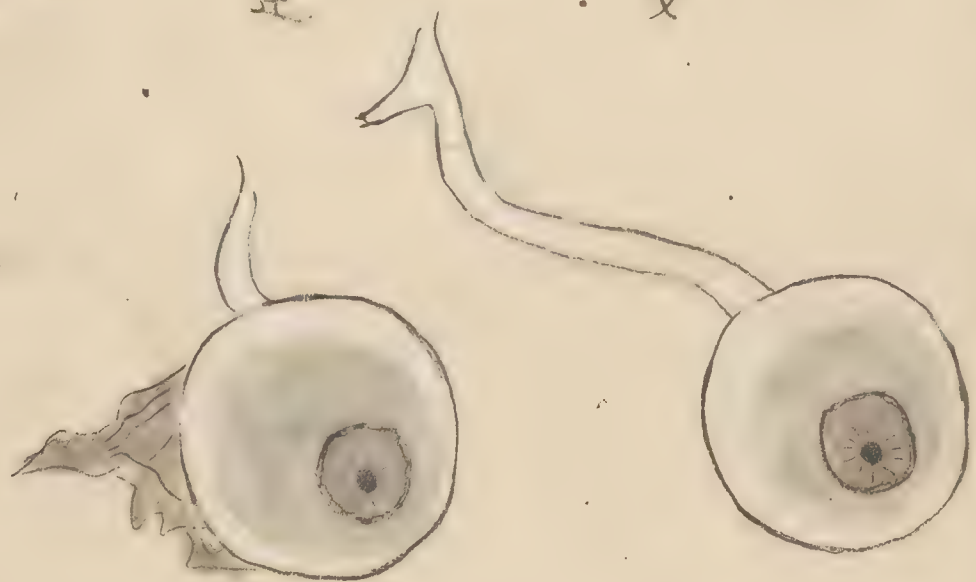

割眼球以見  
三種液及烏  
精膜

水曰液及水樣  
液



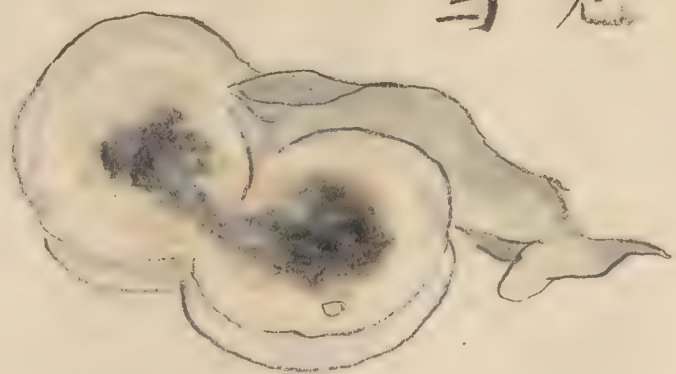

眼系自此通

此處有穴數通於下

除去腦髓見其下







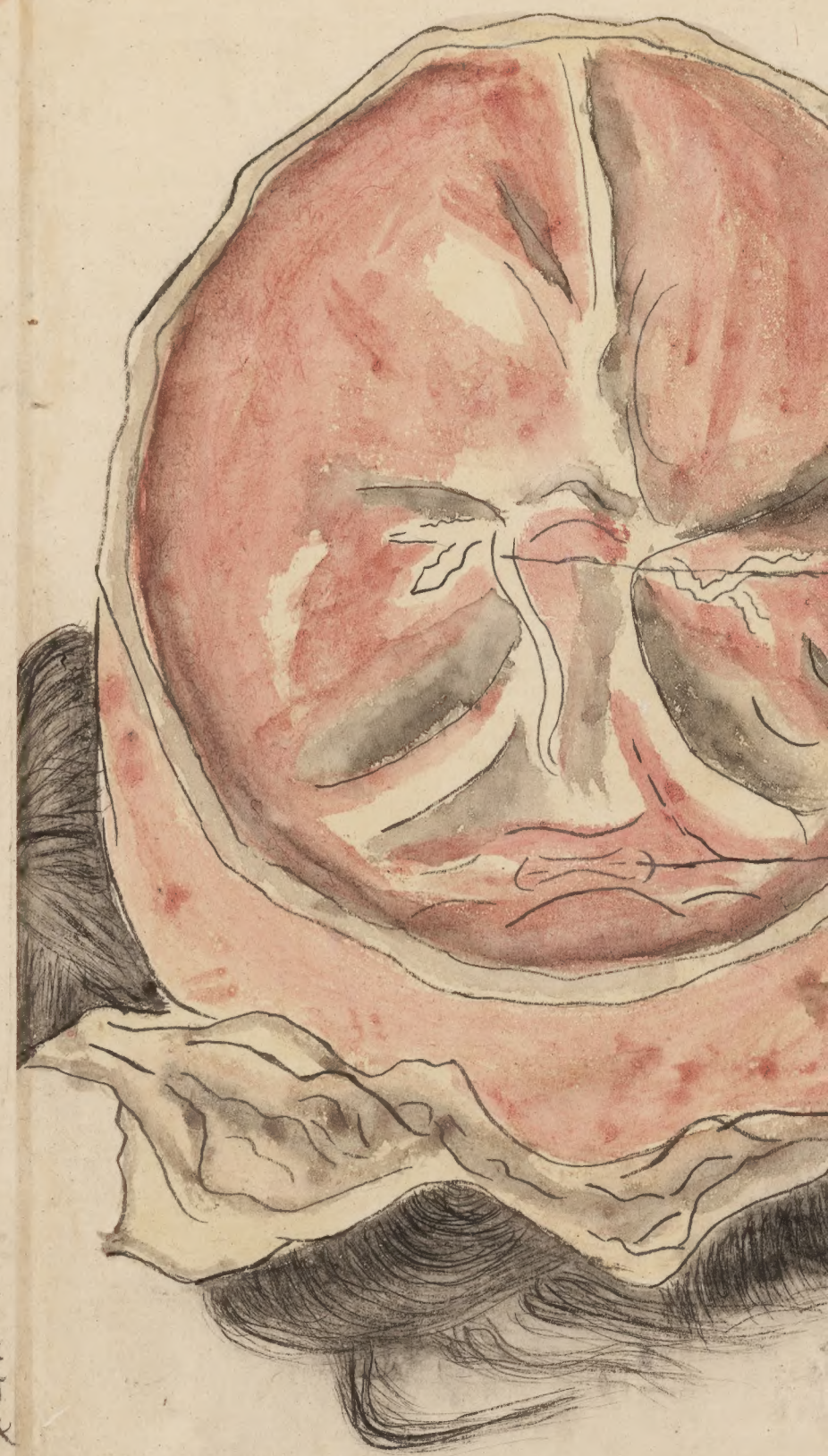

舌全狀前面

同前面縱割

古併會壓其  
重三十四錢



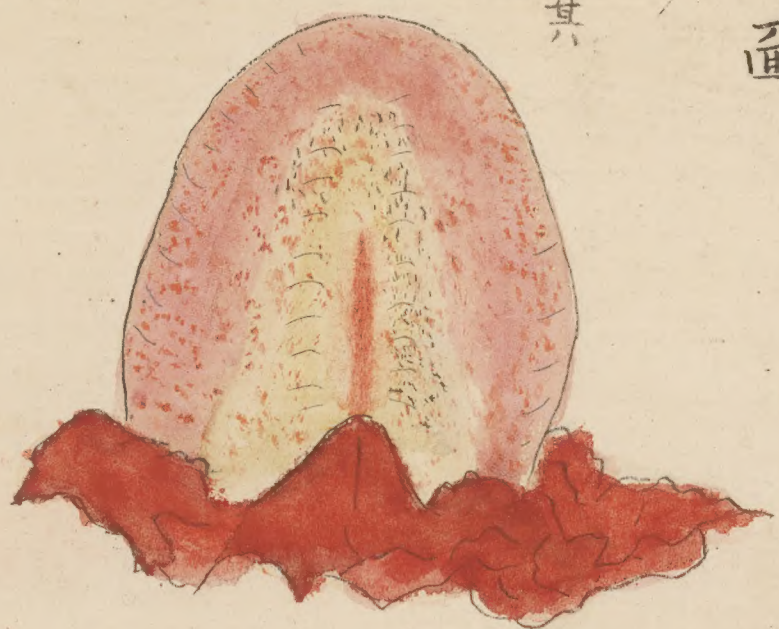

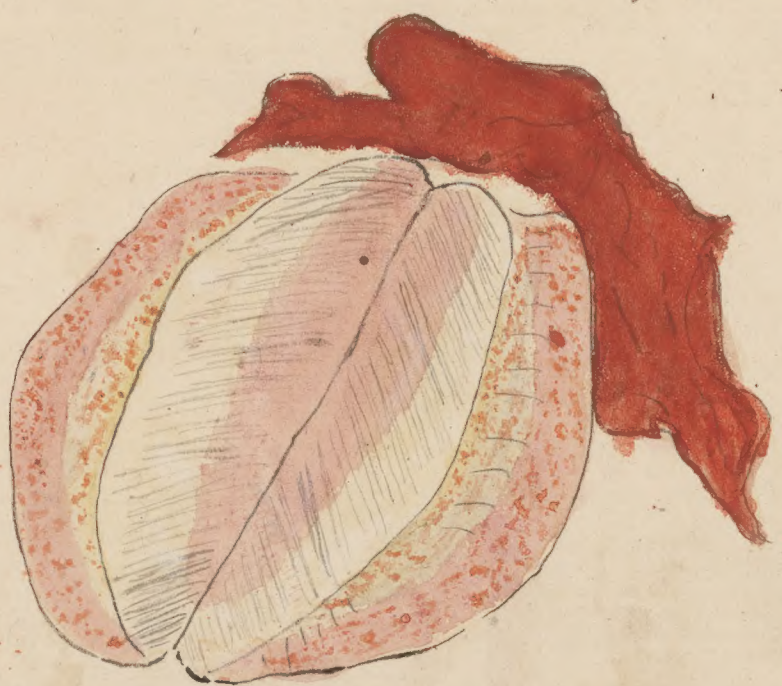

同後面



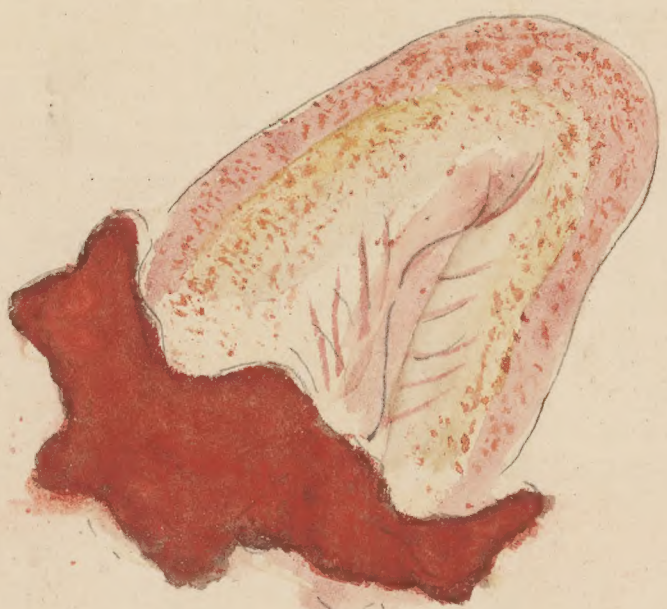

脊梁骨八髒骨及腰  
髒骨相連屬全狀外  
面

八髒骨



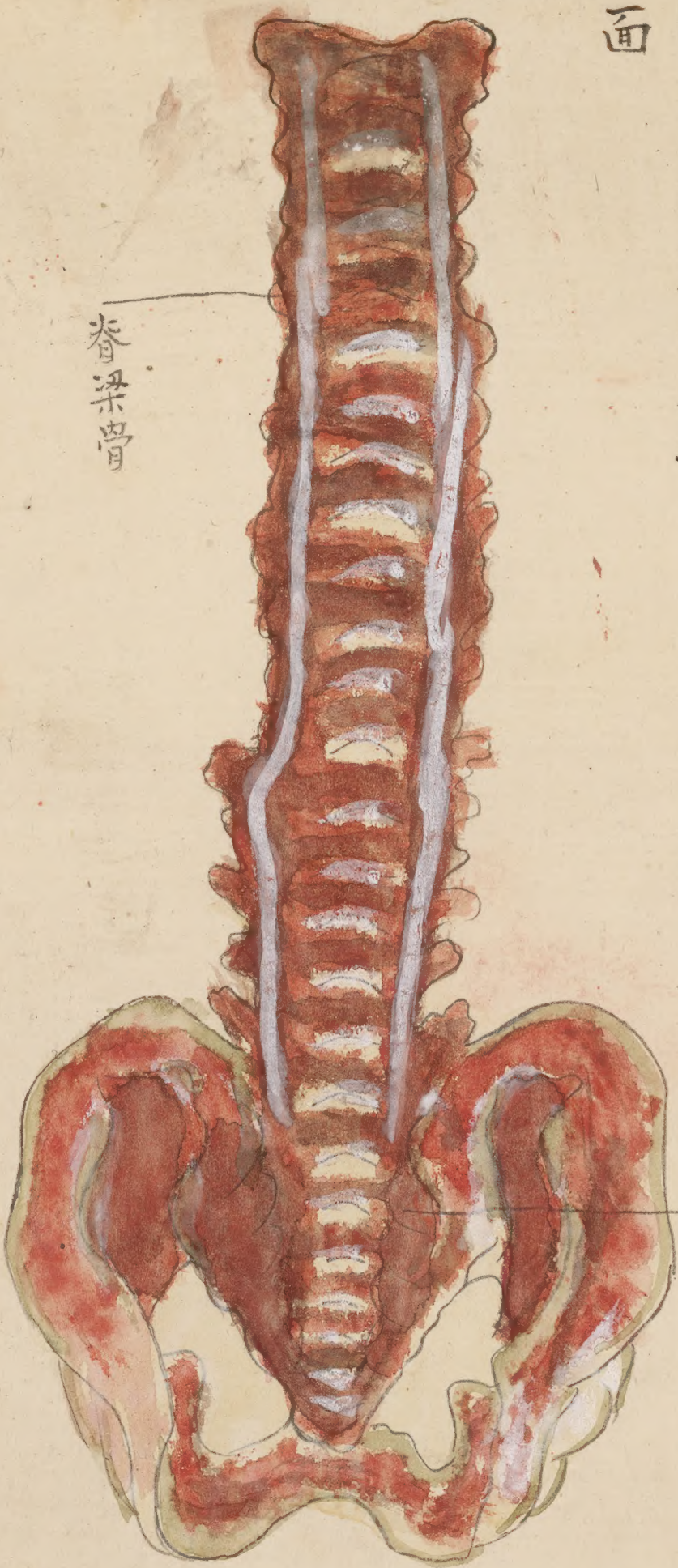

脊梁骨

同側面





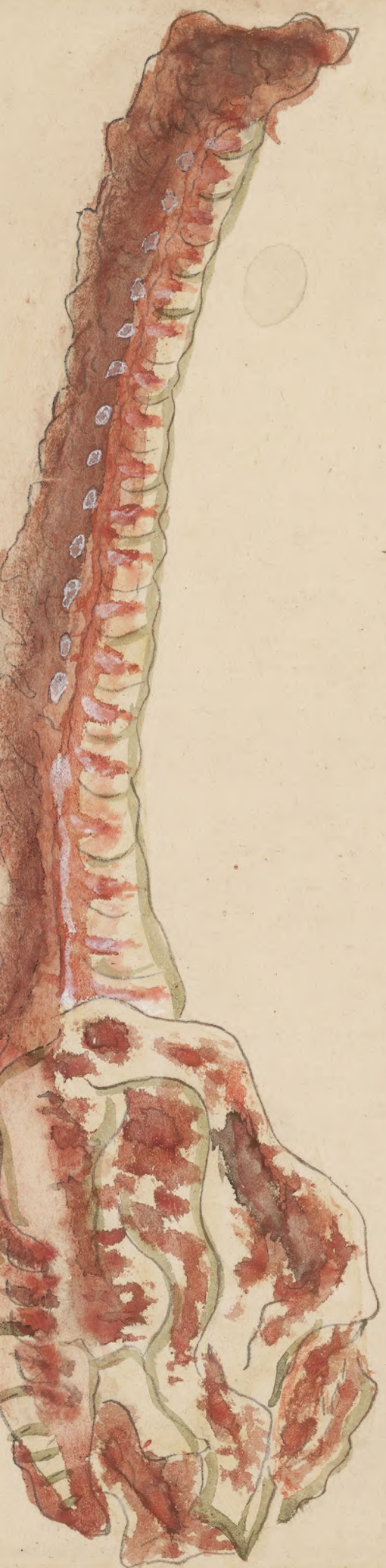

同裏面



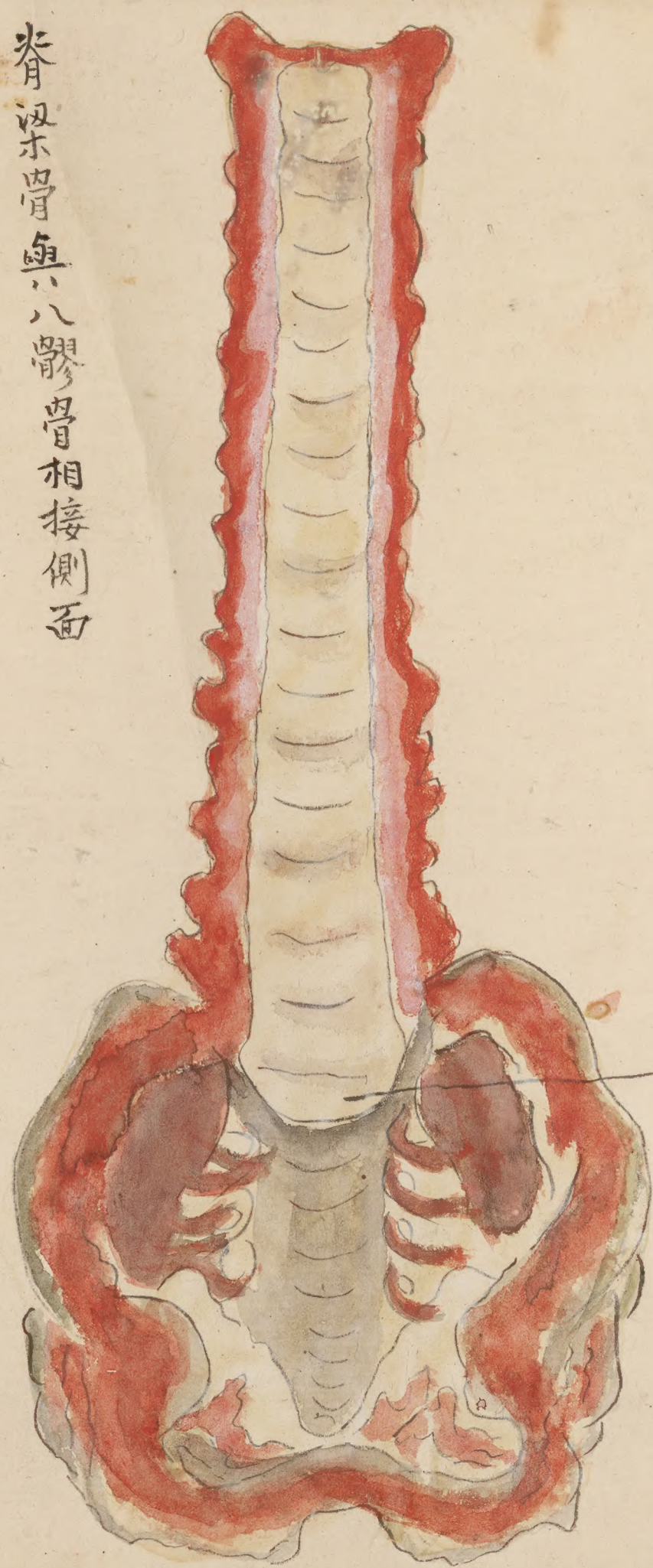

此下為八髎骨

脊梁骨與八髎骨相接側面



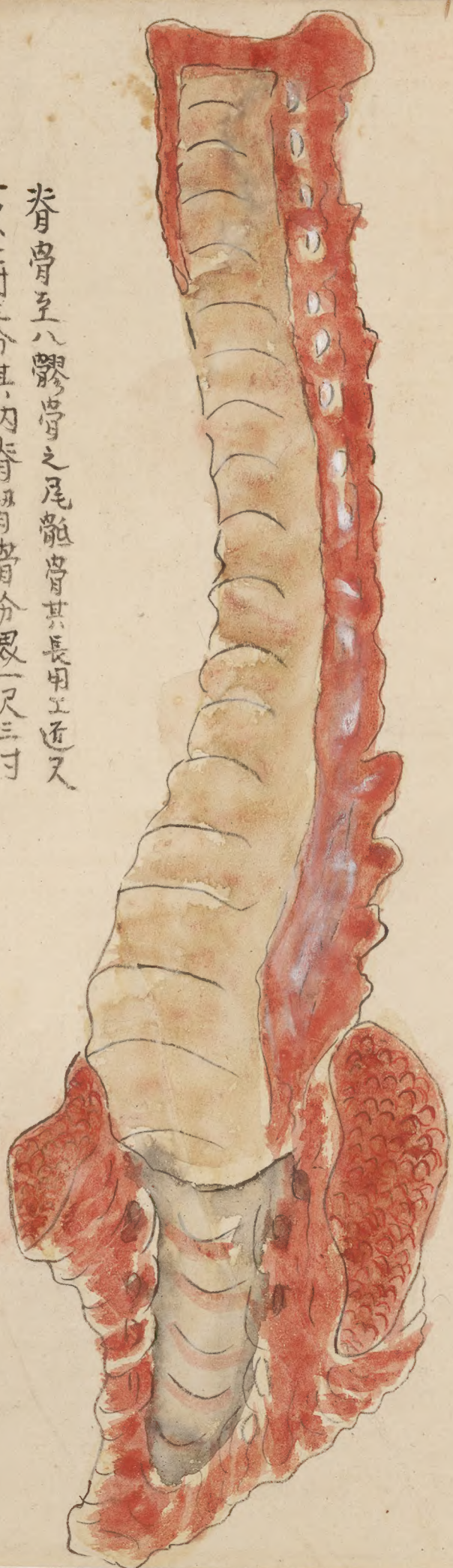

脊骨至八髎骨之尾端骨其長用工近尺  
一尺七寸三分其內脊骨骨分畧一尺三寸  
八分脊骨末骨於五六髎處度之固圍土  
寸於十五六髎處則七寸

八髎骨前面



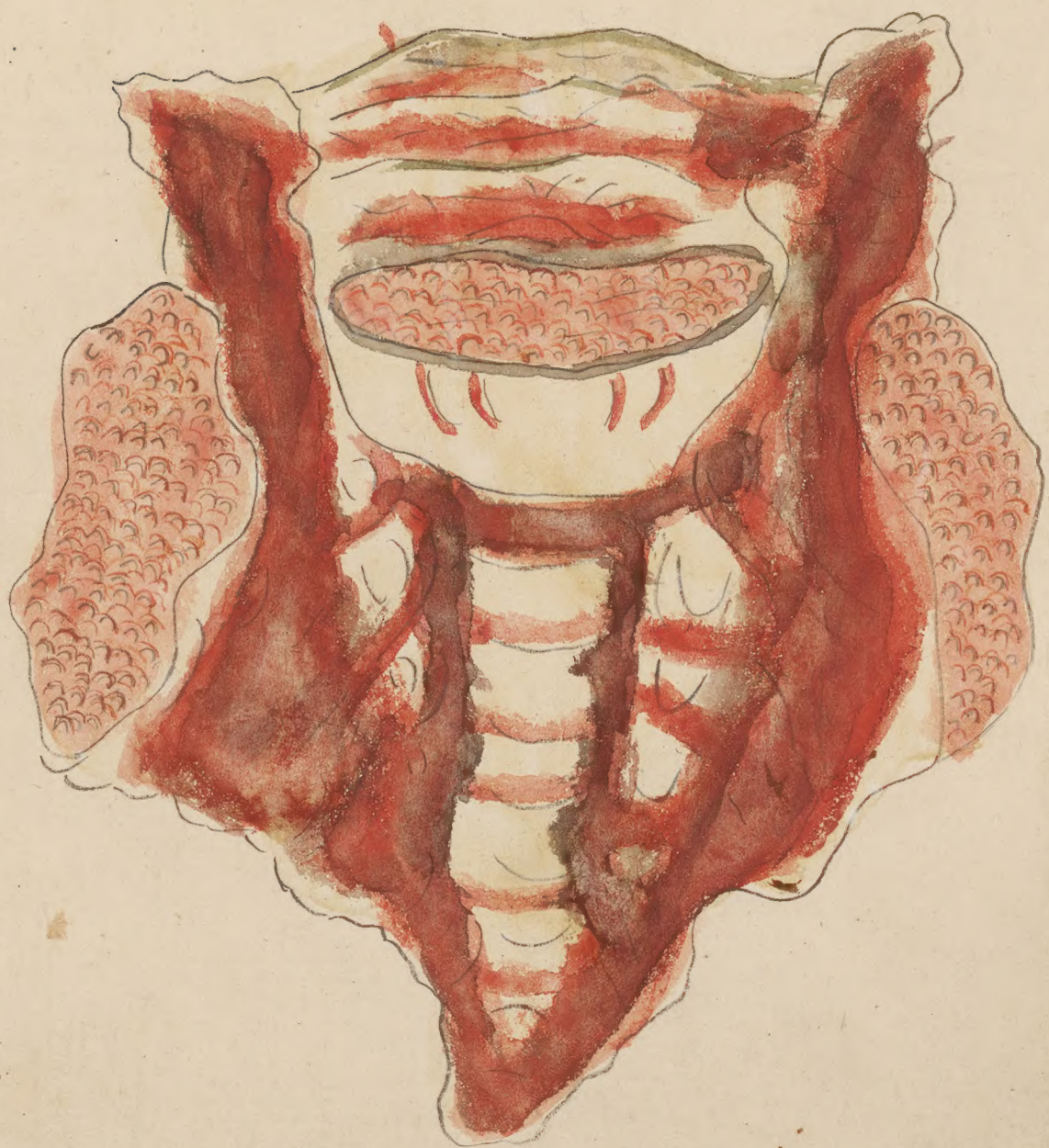

二九

腰髎骨前面

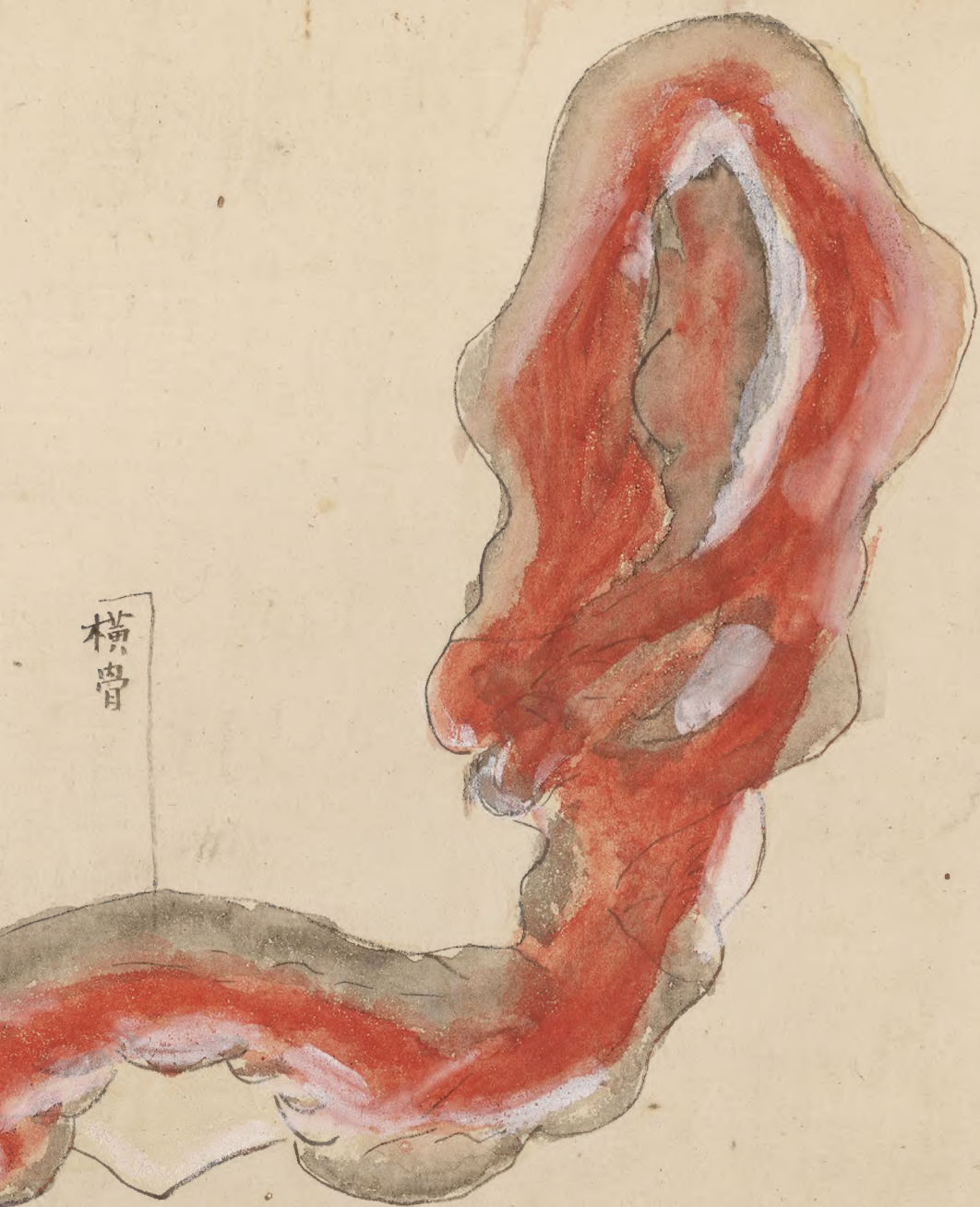

橫骨

左右髎骨



胃及解體新書所謂  
大機里爾俱與小腸  
上口相連狀



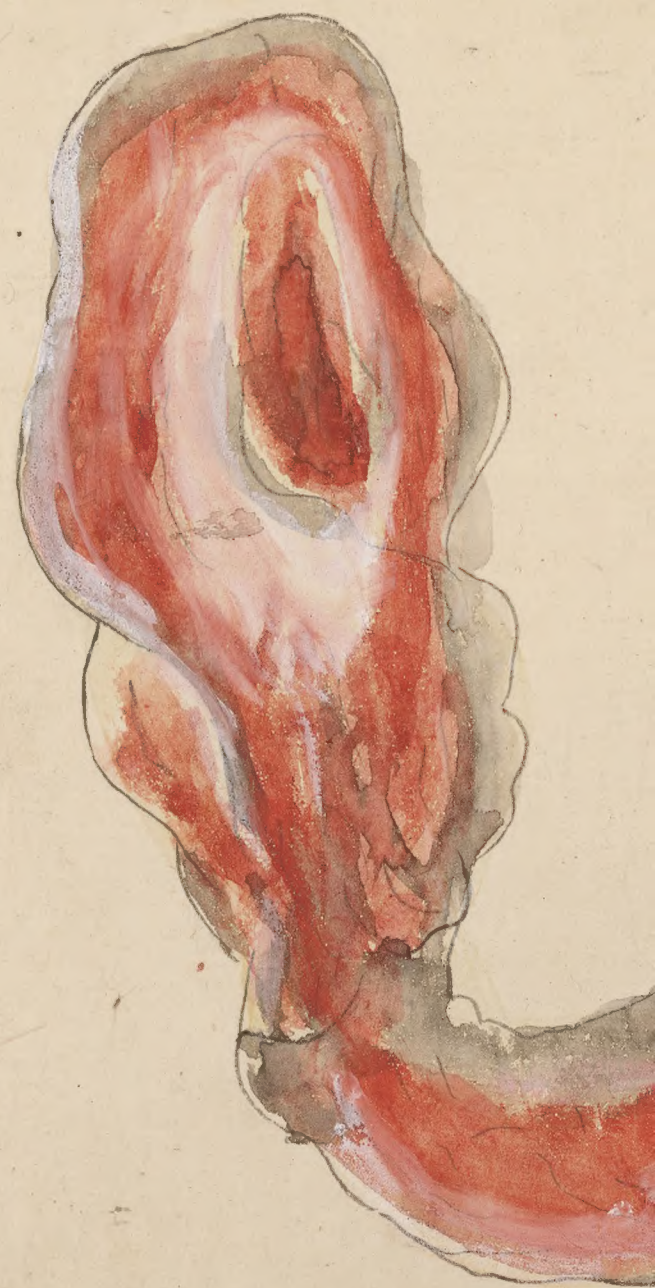

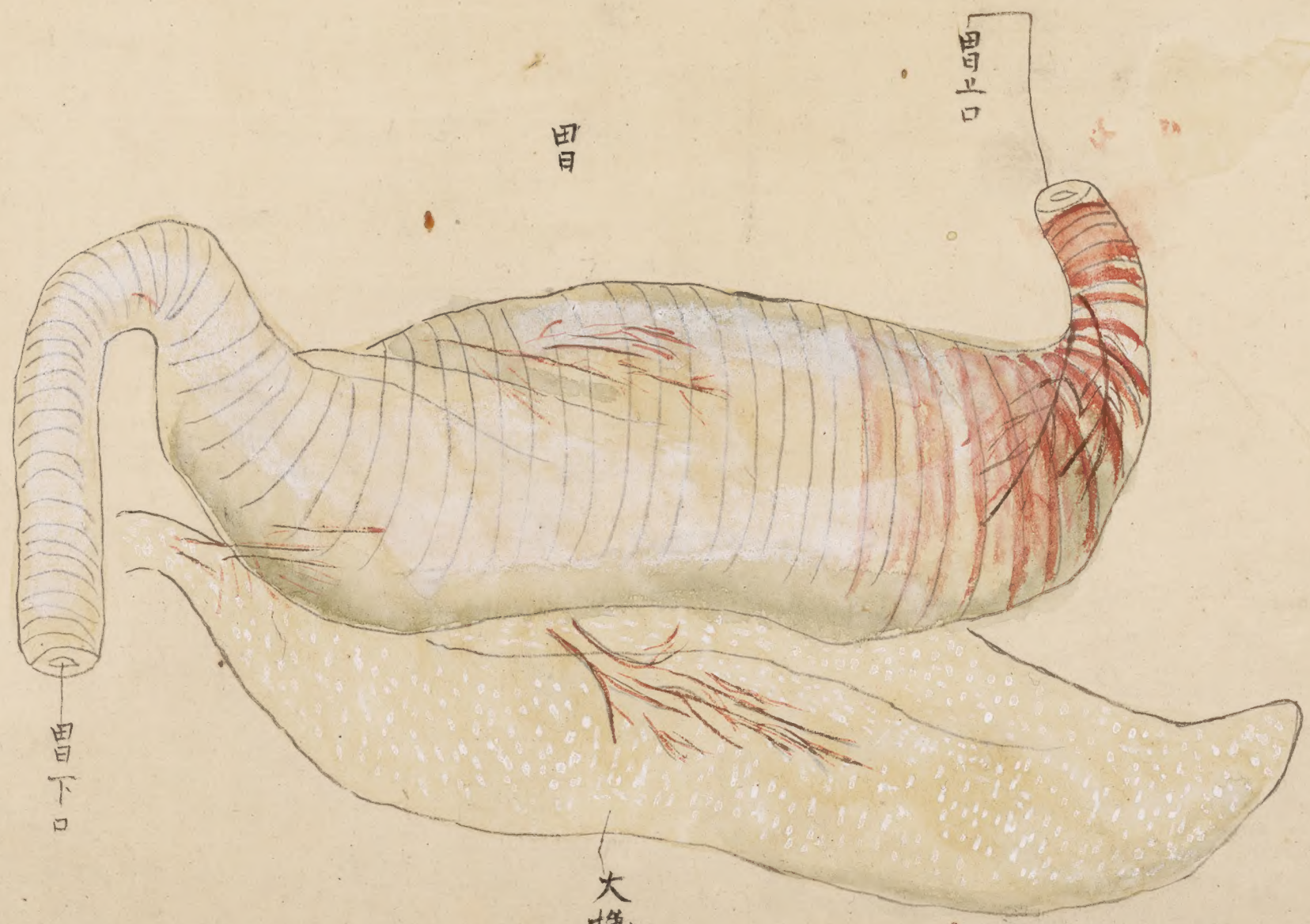

胃上口

胃

胃下口

大機里爾

此人胃甚小異常

大小腸疊積屈曲狀

併食道及胃大小腸量之其重  
九百錢同併度之其長二丈五尺

虫姓腸有大腸自肛門  
二度之五尺五寸處



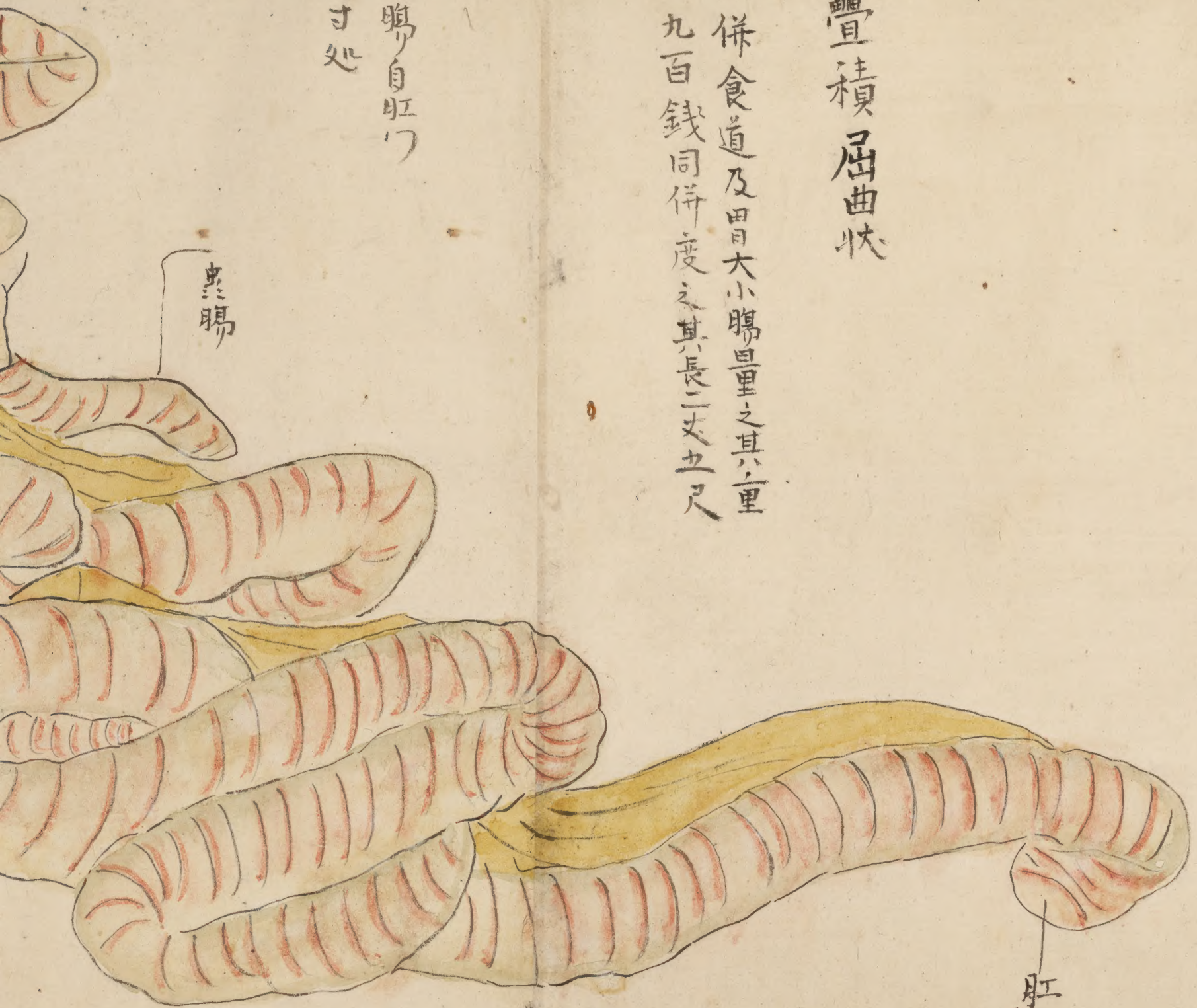

虫姓腸

肛門

三十一



大腸以上為小腸以下  
為大腸小腸者長而  
細大腸者短而巨



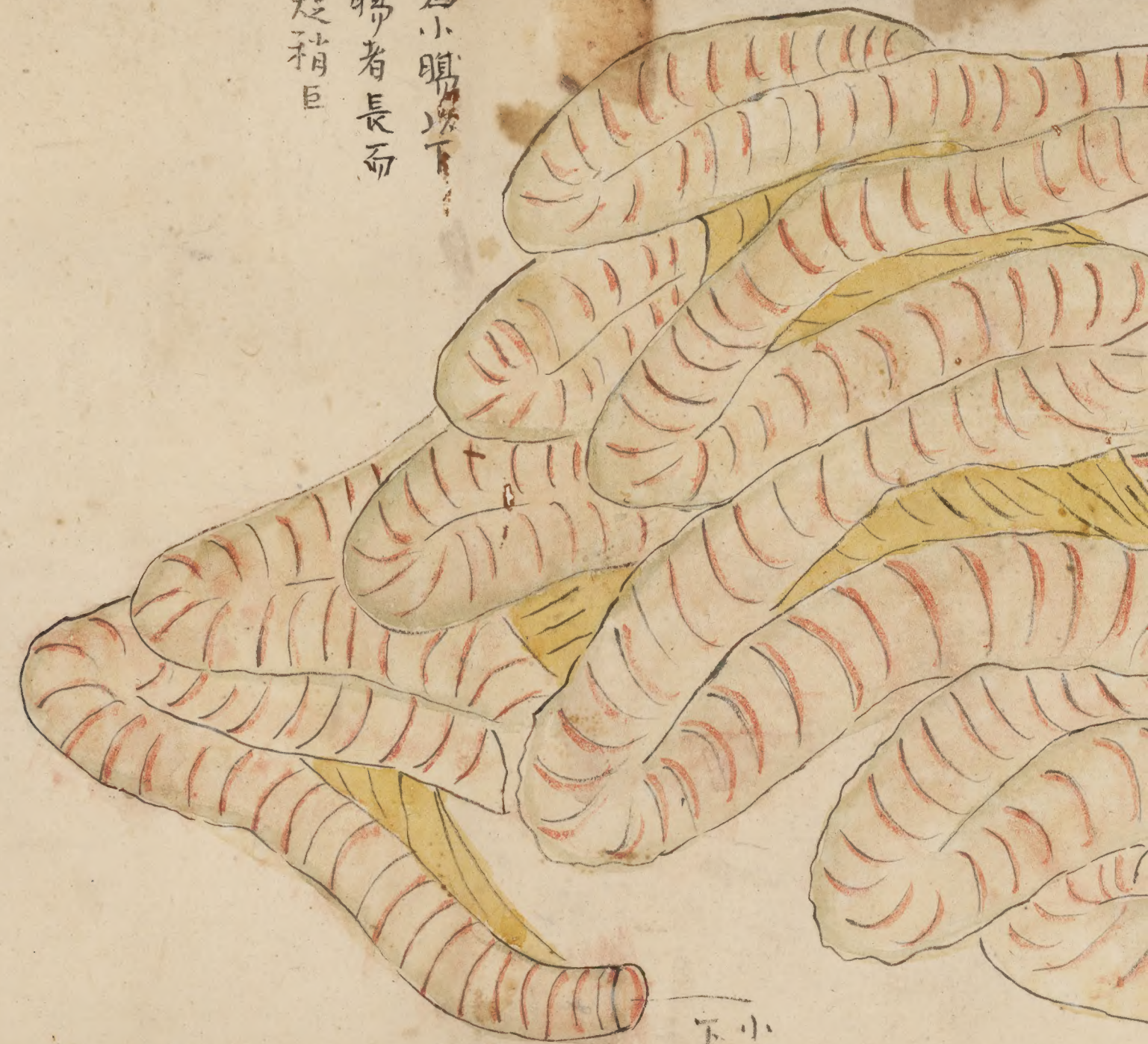

小腸上口與胃  
下口相連